

SAO TOMÉ Y PRÍNCIPE

Metges Solidaris de Catalunya

.....
*Proyecto Materno-Infantil - Noviembre
2023*





SAO TOMÉ

- Descubrimiento en 1469
- 1ª colonia por judíos sefardíes exiliados de España en 1473
- Siglos XVI-XIX comercio con esclavos y azúcar
- 1974: Independencia y dictadura
- 1990: “Democracia”, libertad de expresión, de prensa..

Hospital Ayres de Menezes (Sao Tomé)



M.S.C. TEAM



Dr. Jesús Pérez

Anestesiólogo y Coordinador



Dr. Borja Revuelta

Anestesiólogo



Dr. Sergi Cabré

Ginecólogo y Obstétrico



Dr. Felipe Salinas

Cirujano plástico



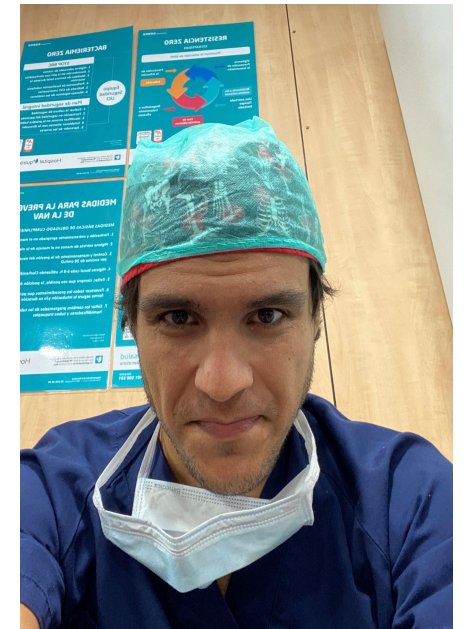

Ferran Montaña

Estudiante de Medicina



Elena Navarro

Auxiliar Enf.



Anna Mármol

Auxiliar Enf.



Isabel Cortés

Enfermera



Joaquín Ortega

Logísta

MISIÓN NOVIEMBRE 2023

- 1 pulgar duplicado
- 2 labios hendidos +/- paladar
- 2 pacientes con queloides múltiples
- 10 quemaduras/secuelas de quemaduras
- 1 MAV
- 1 úlcera por drepanocitosis
- 1 malformación nasal congénita





CASO 1

.....

- Duplicidad de pulgar Wassel tipo IV.
- Pulgar radial atrófico con deformidad en Z
- IF cubital con desviación radial
- Alteraciones severas en matriz ungueal cubital



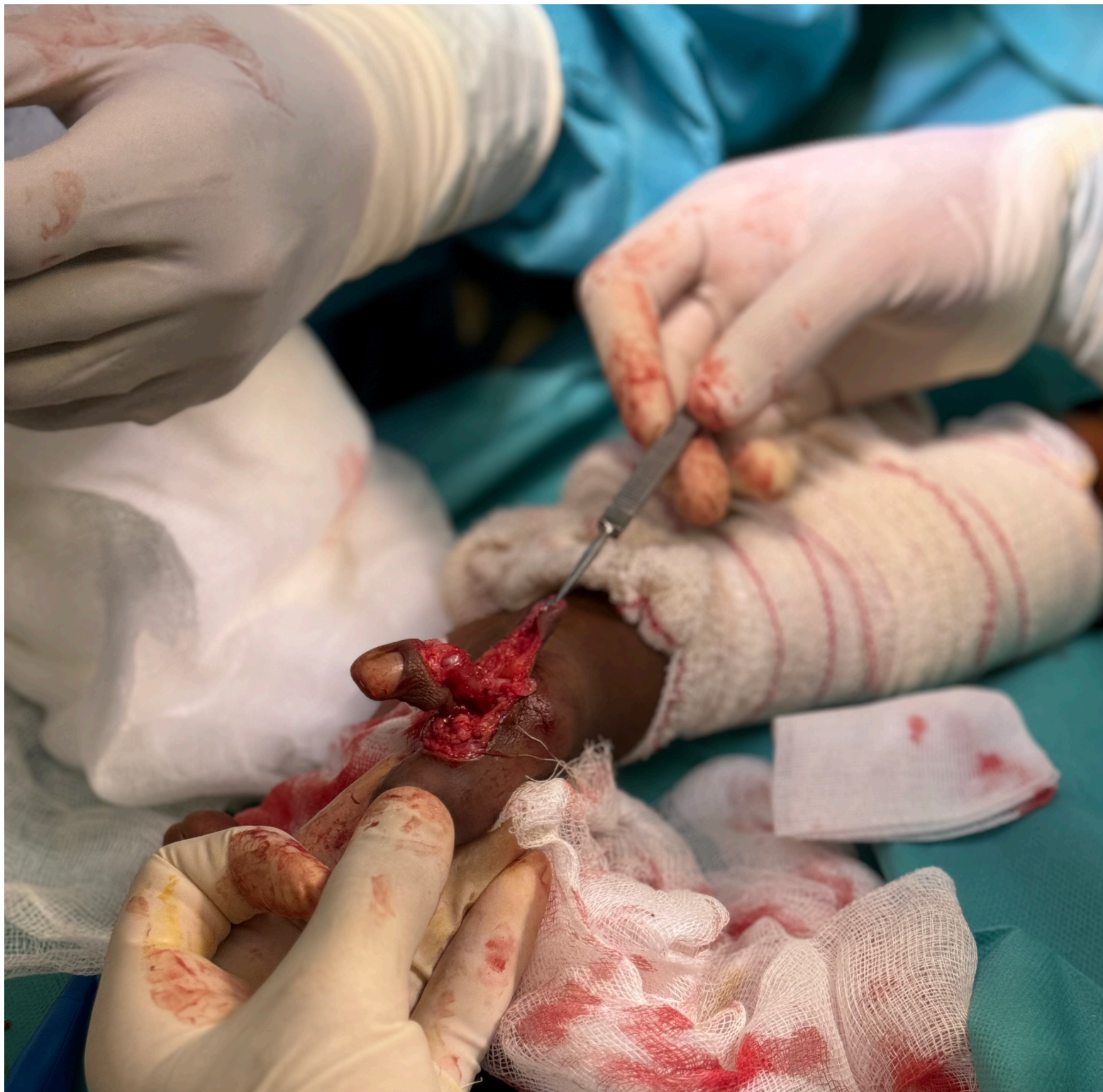

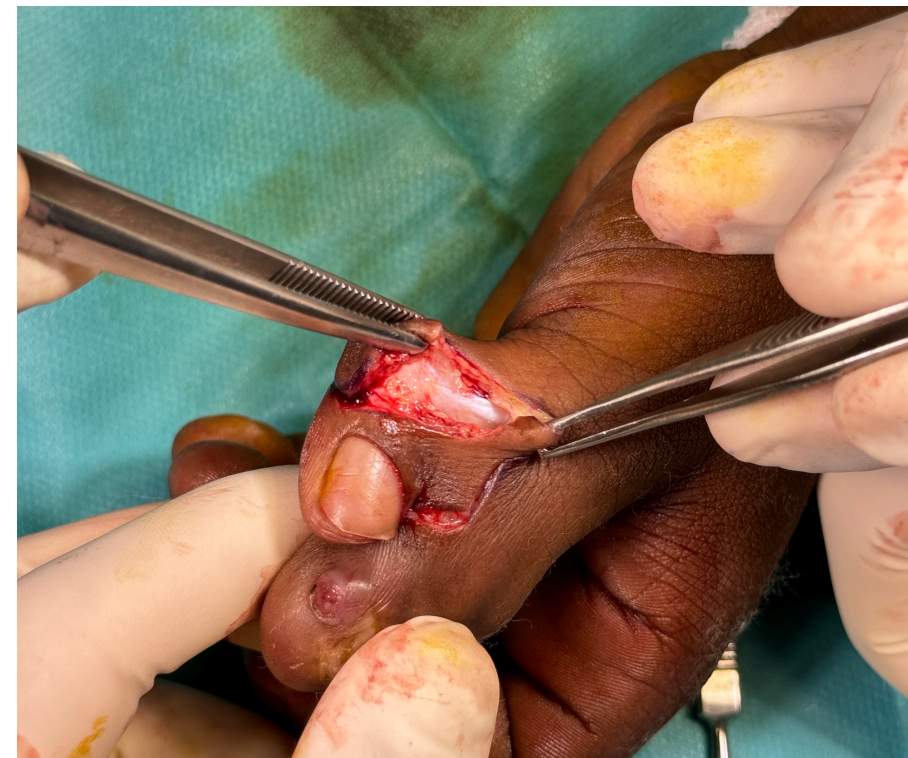

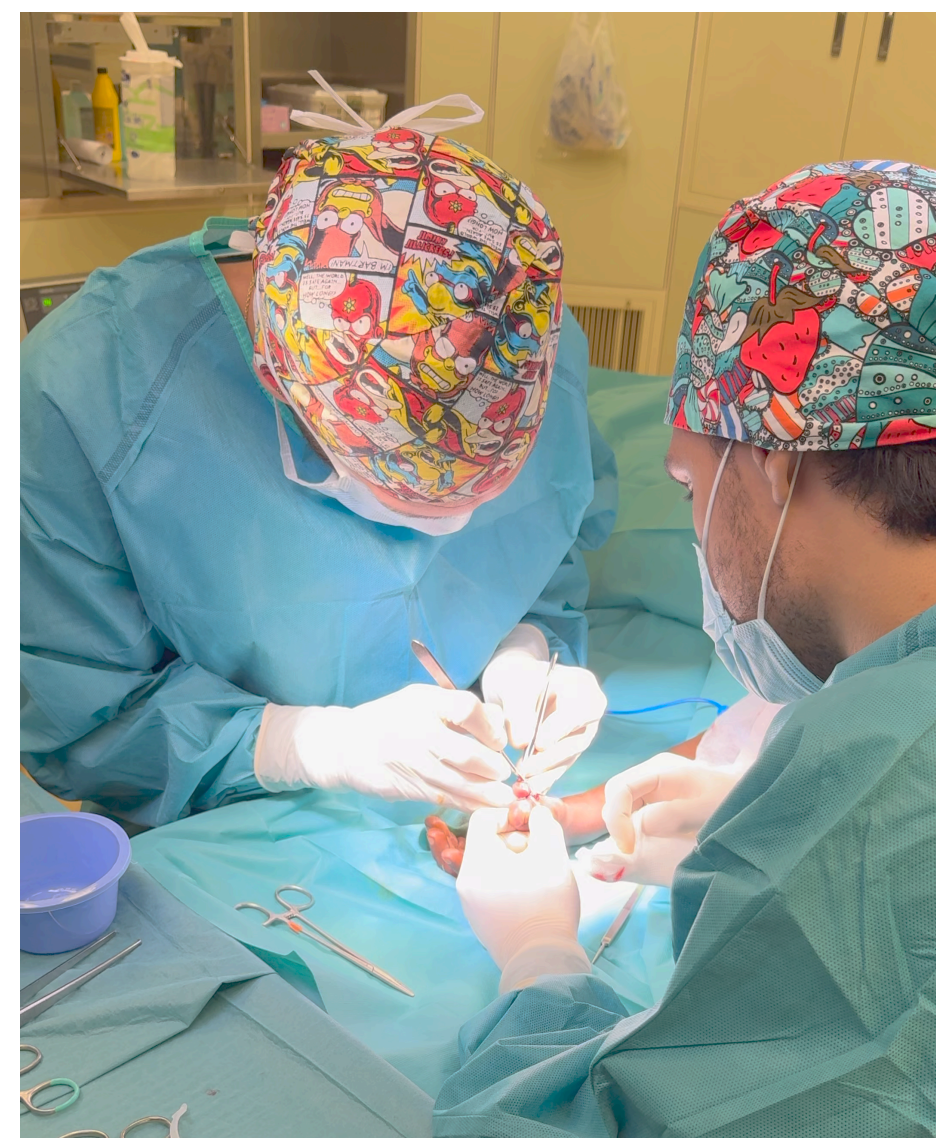

Caso 1: Duplicidad de pulgar Wassel tipo IV

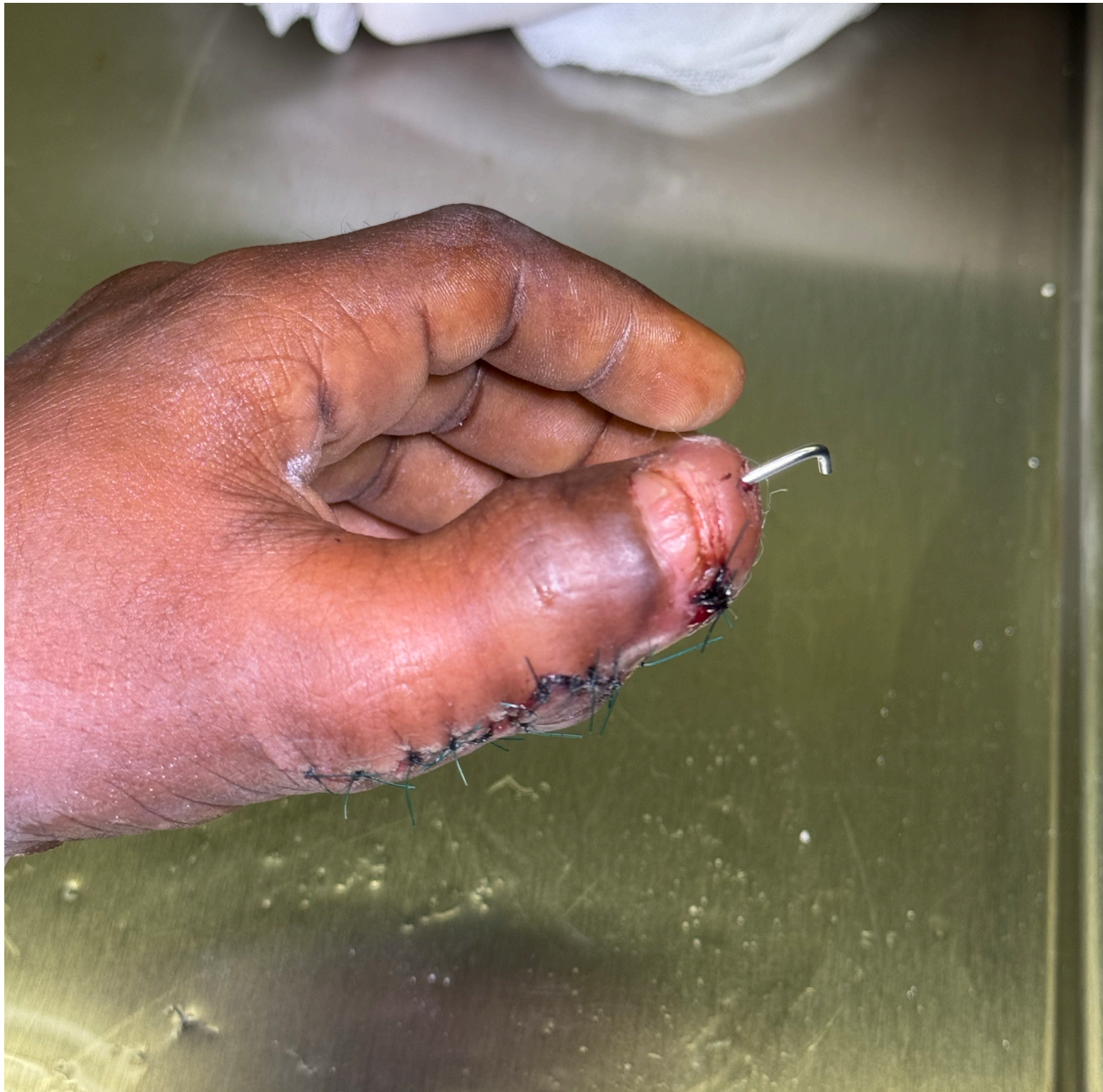

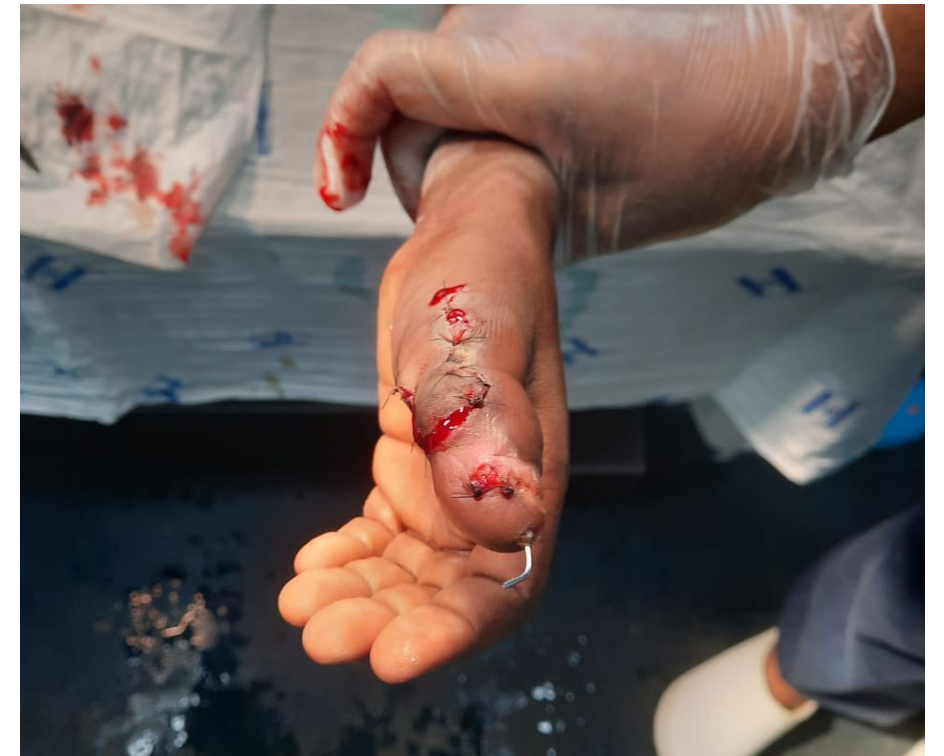

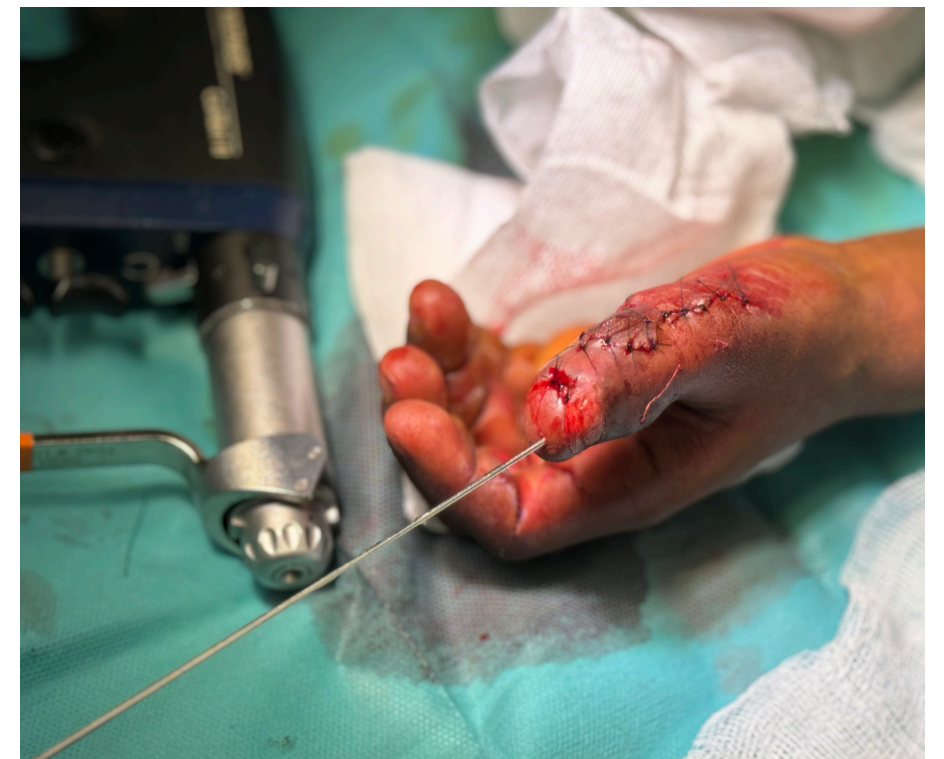

Caso 1: Duplicidad de pulgar Wassel tipo IV

CASO 2

- Quemaduras 4% SCT
- >3 años de evolución
- Bridas retráctiles en ambas axilas
- Imposibilidad para abducción y flexión de hombro





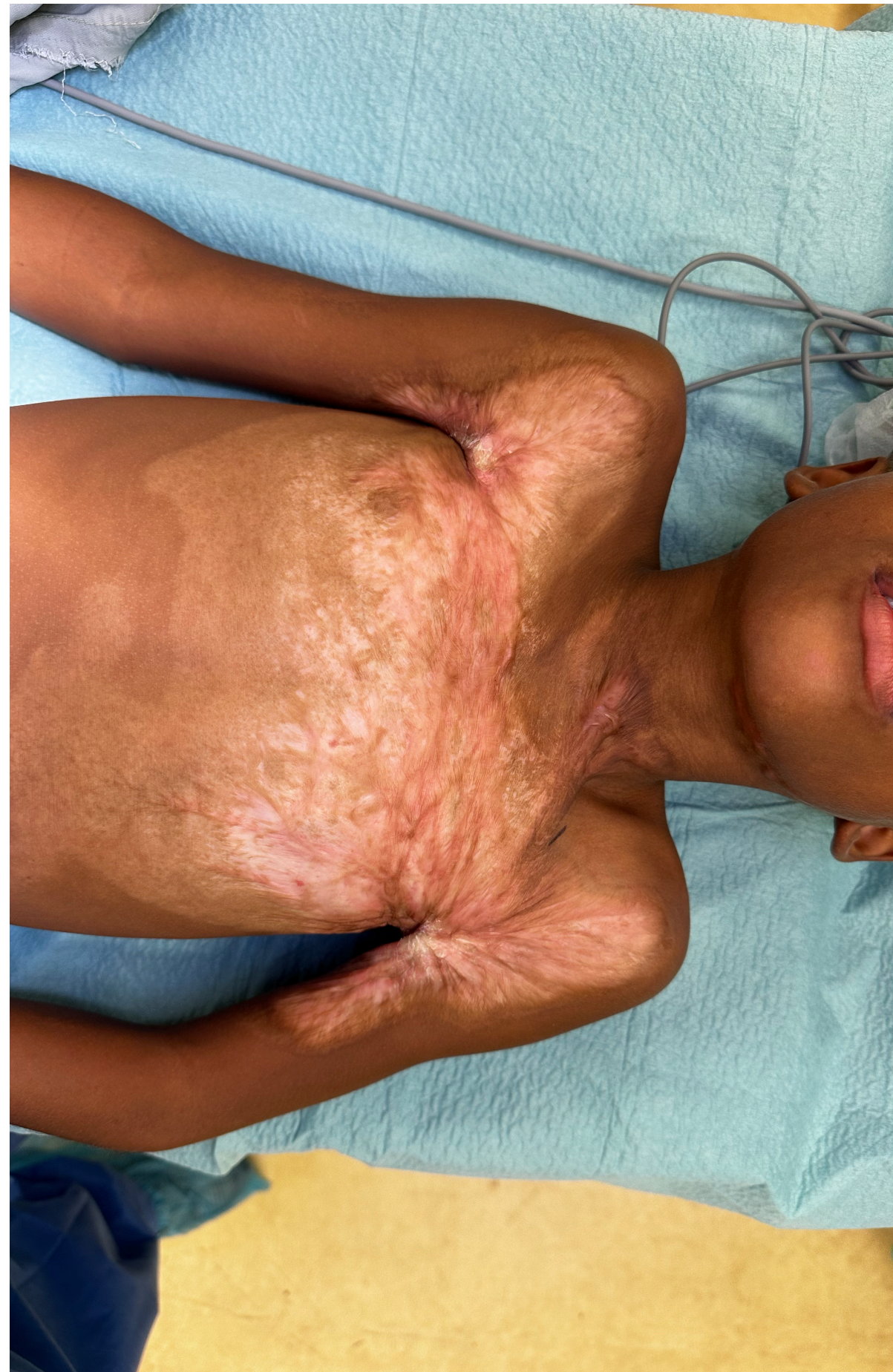

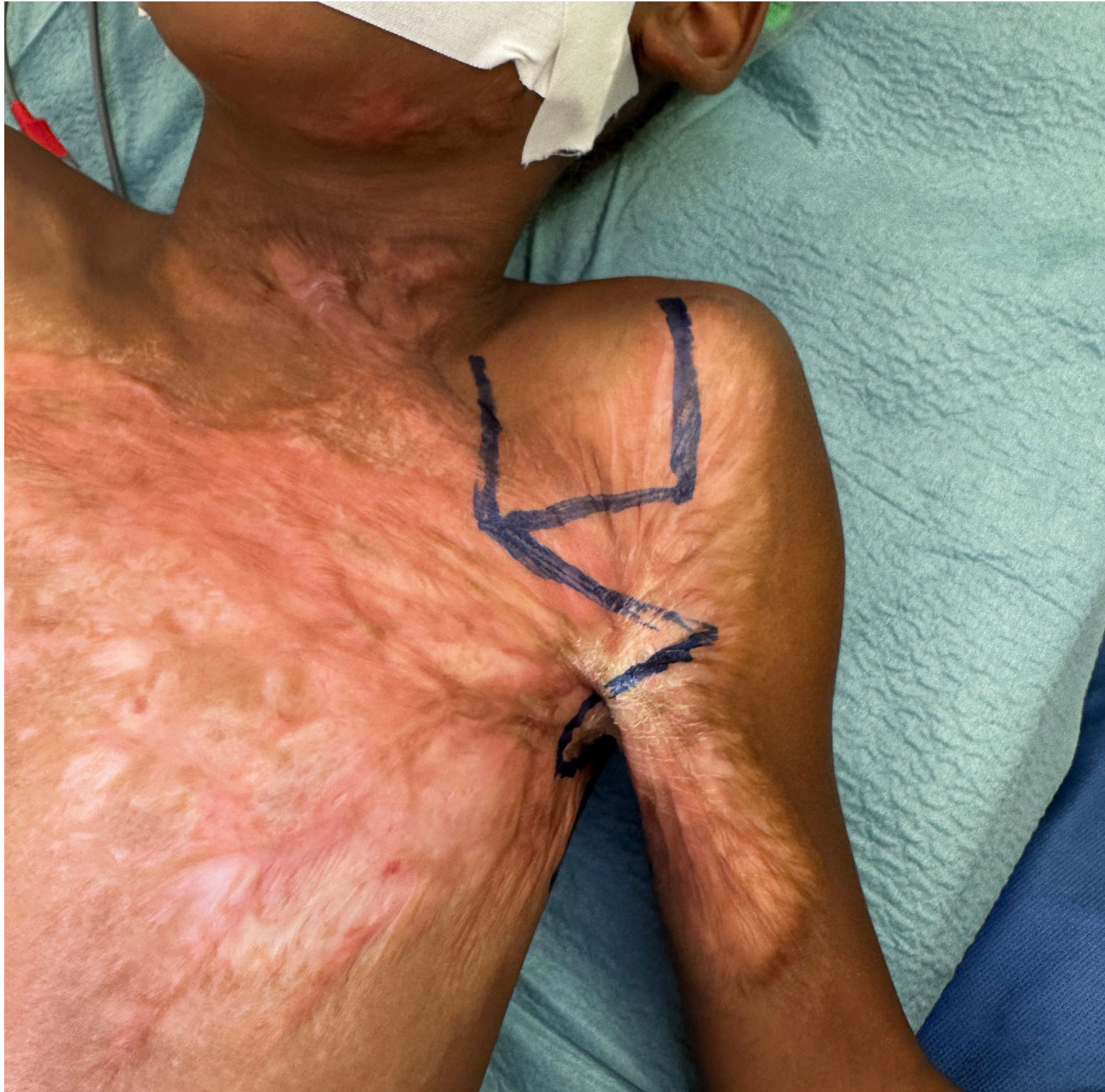

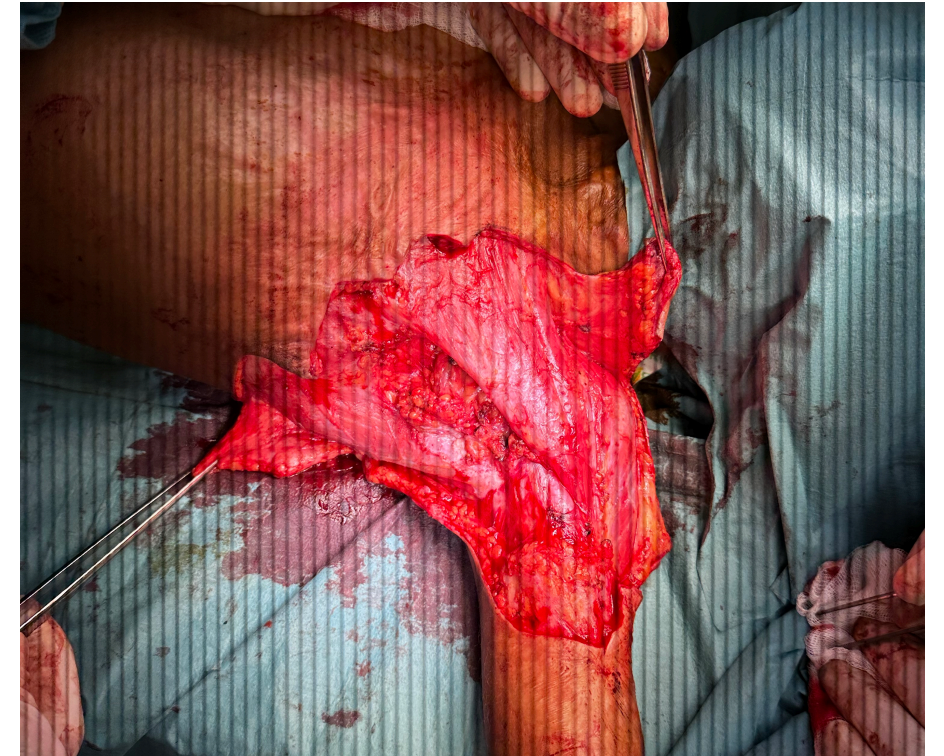

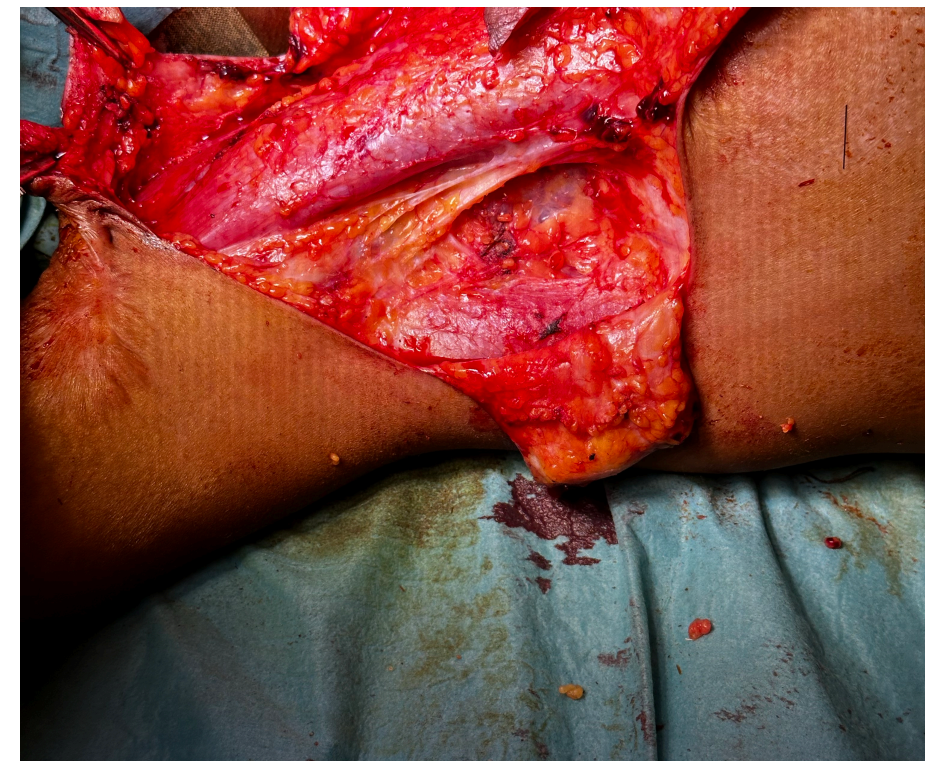

Caso 2: Quemaduras axilares



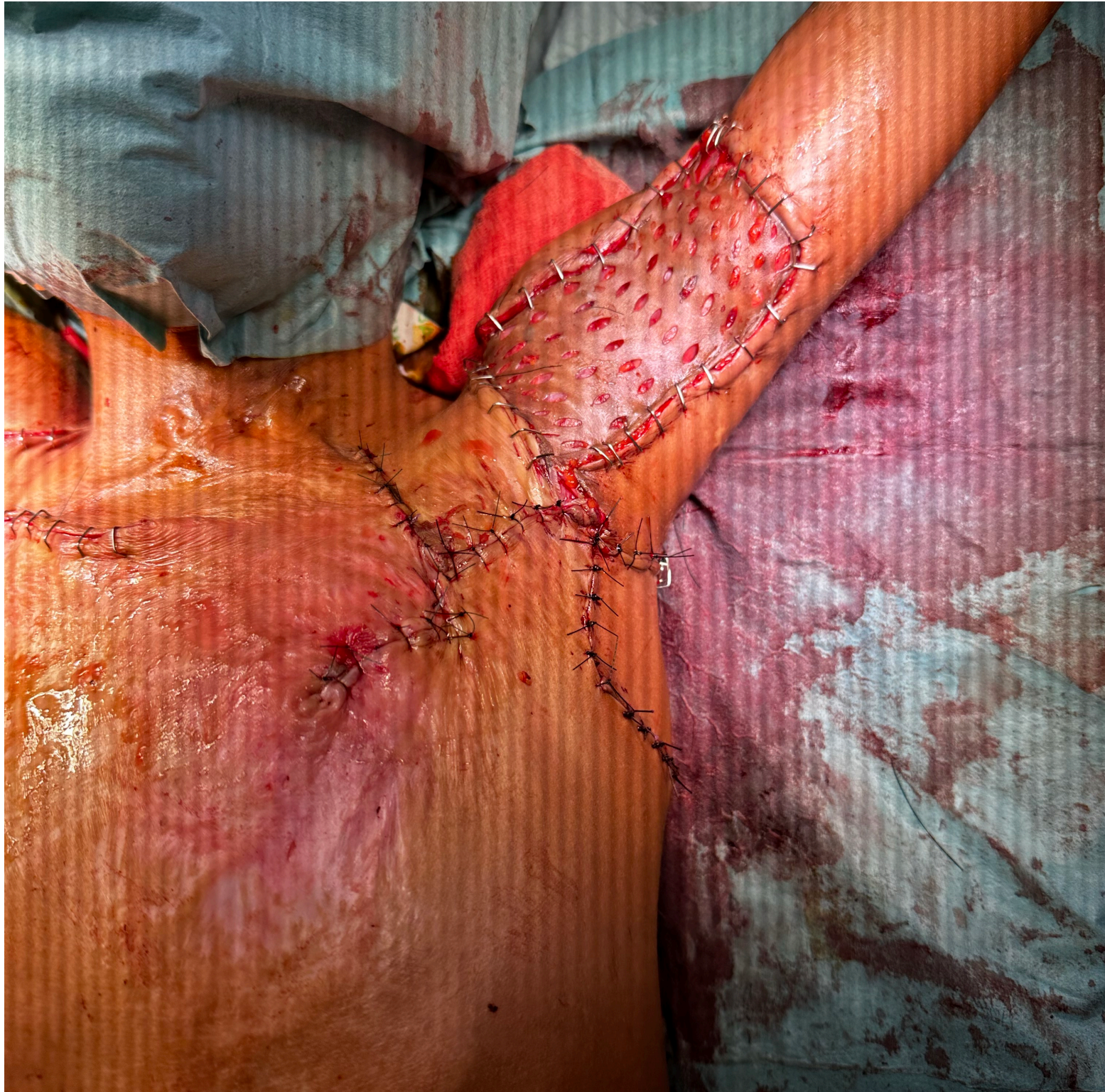

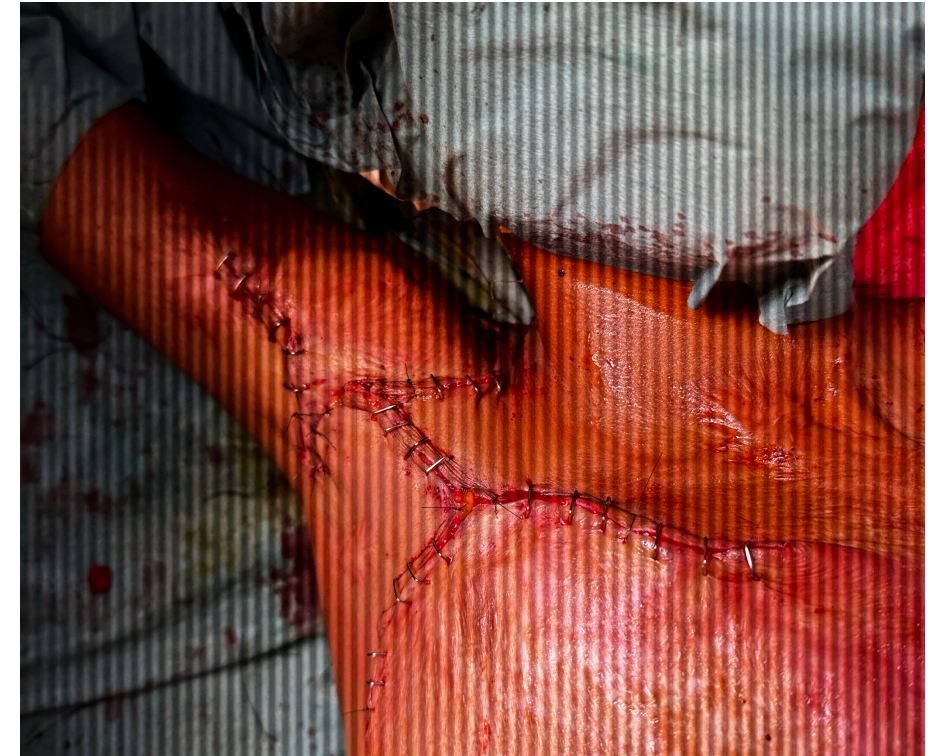

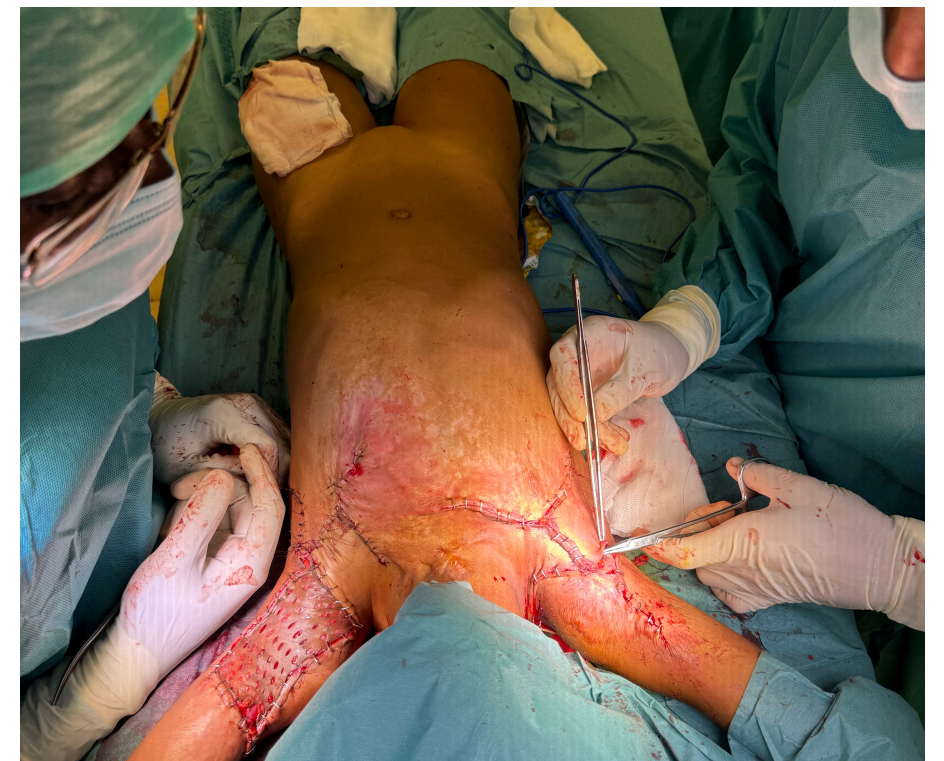

Caso 2: Quemaduras axilares



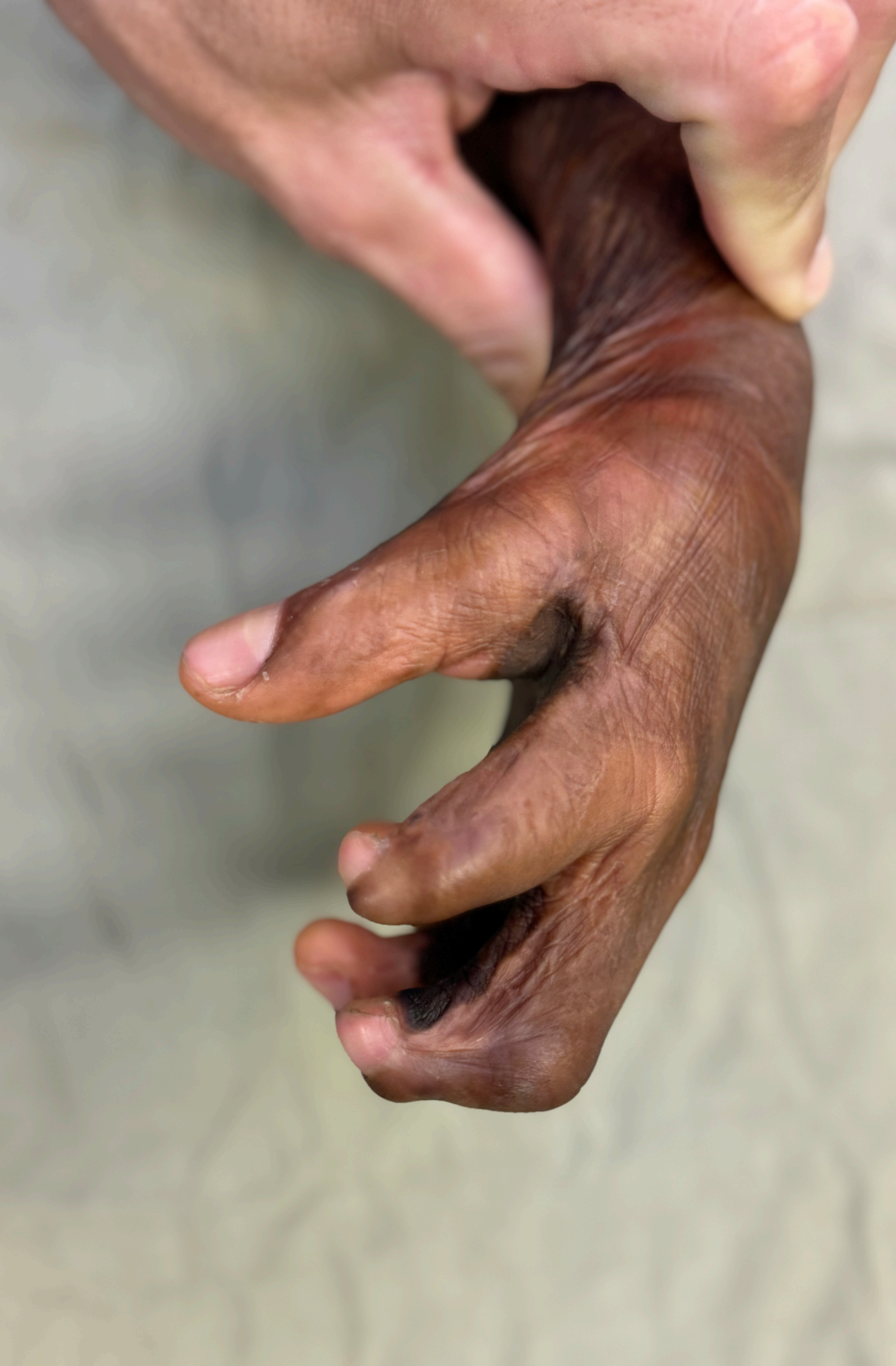

CASO 3

.....

- Quemaduras en cara y manos de 5 años de evolución
- IQ previa en cara con ILPP en región palpebral y cara volar de MTCTF en mano izq
- 2-5º dedos en flexo de $>90^\circ$, imposibilidad extensión
- Atrofia 2º dedo
- Bridas retráctiles en cara volar de mano y muñeca



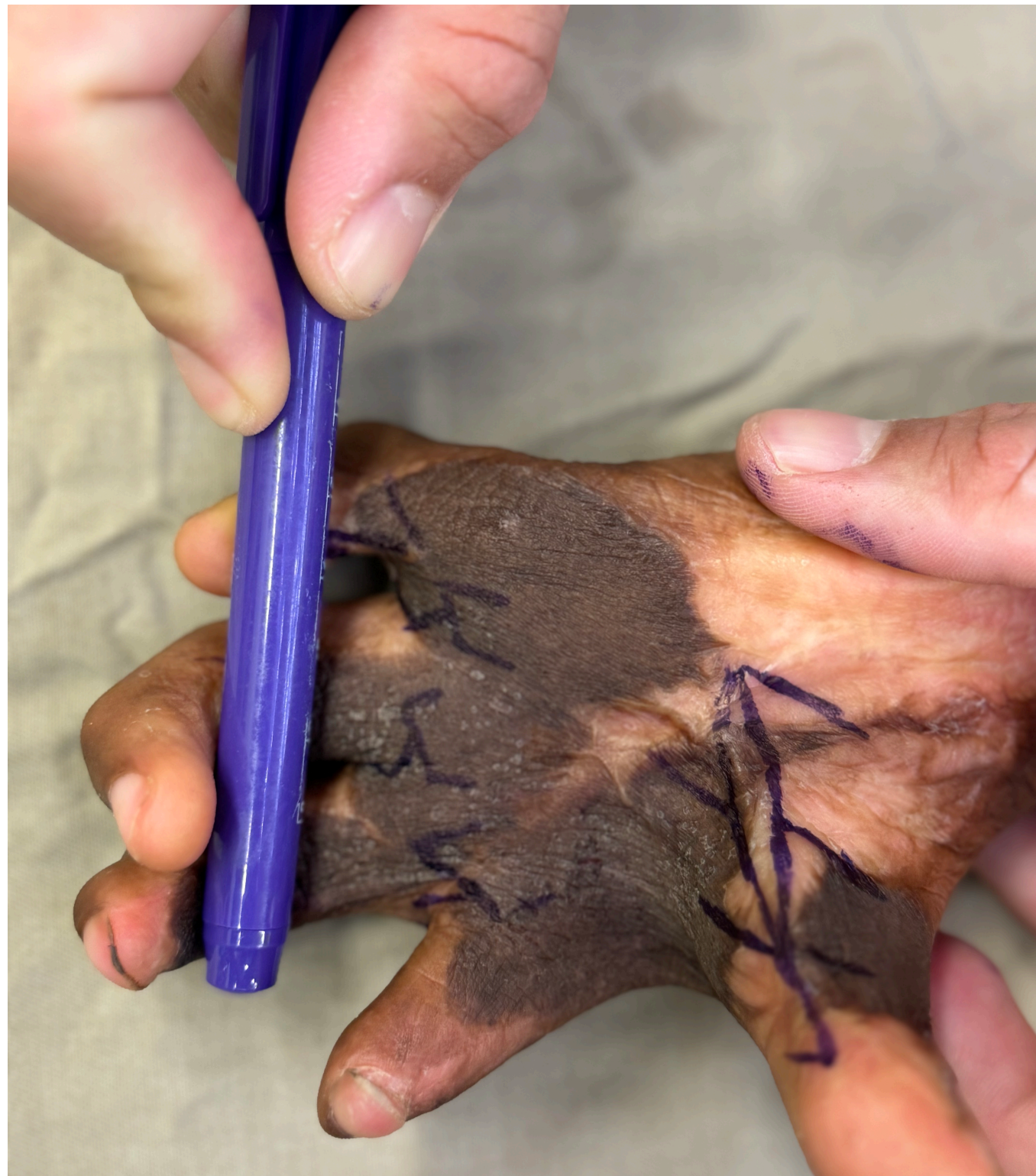

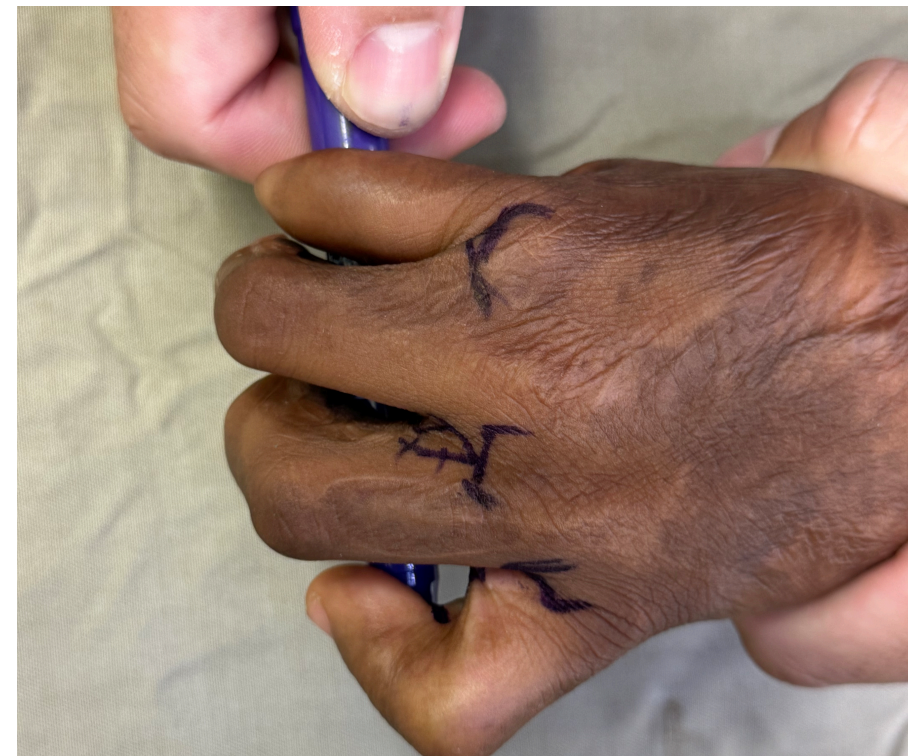

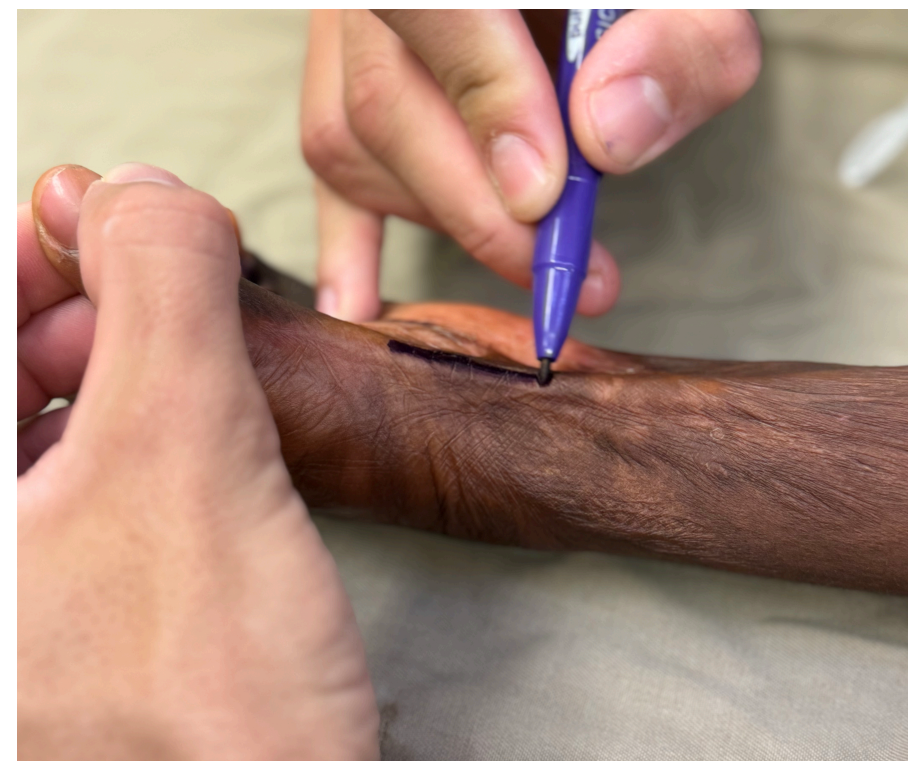

Caso 3: Quemaduras en mano



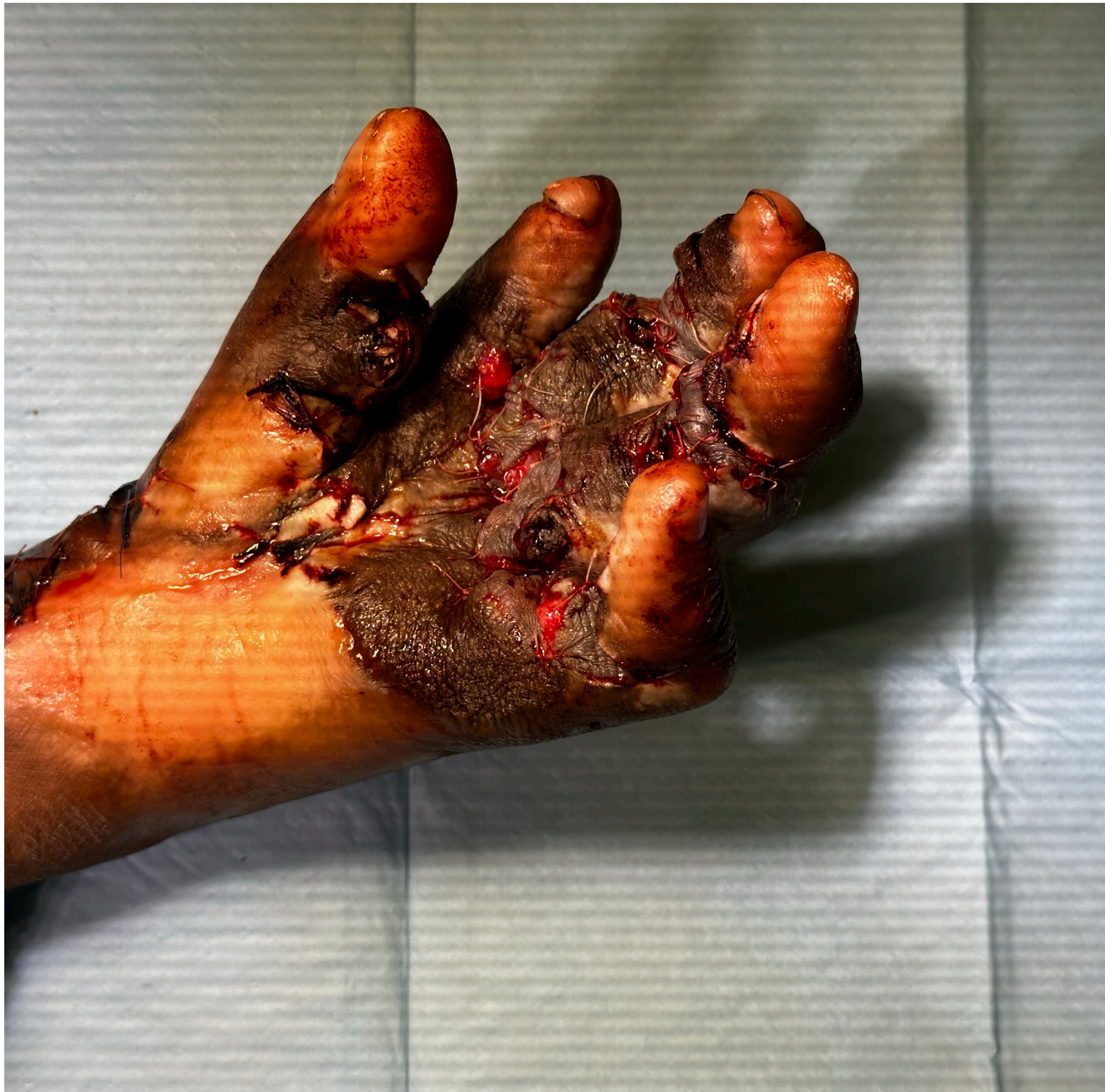

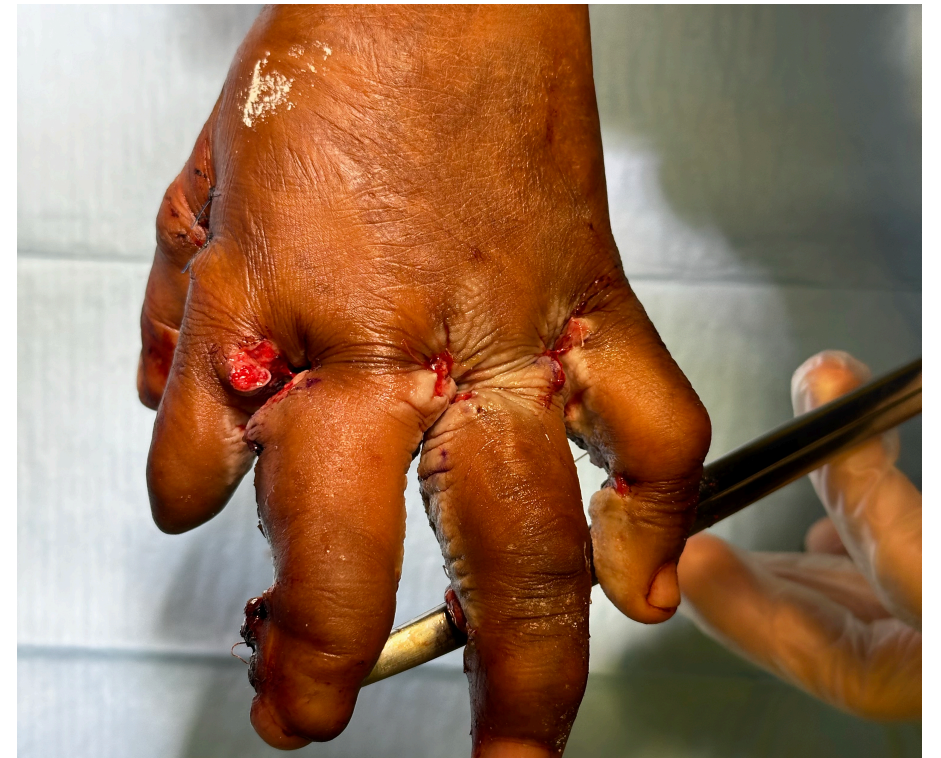

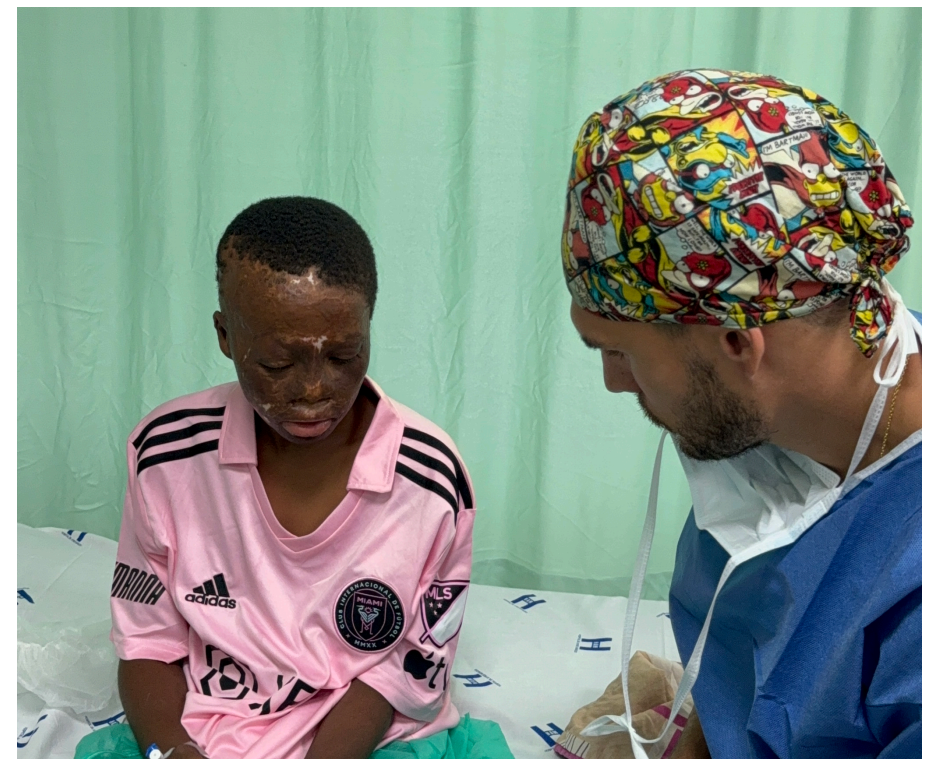

Caso 3: Quemaduras en mano

CASO 4

.....

- Labio hendido SIN paladar fisurado
- Probable síndrome malformativo
- Crisis epilépticas febriles





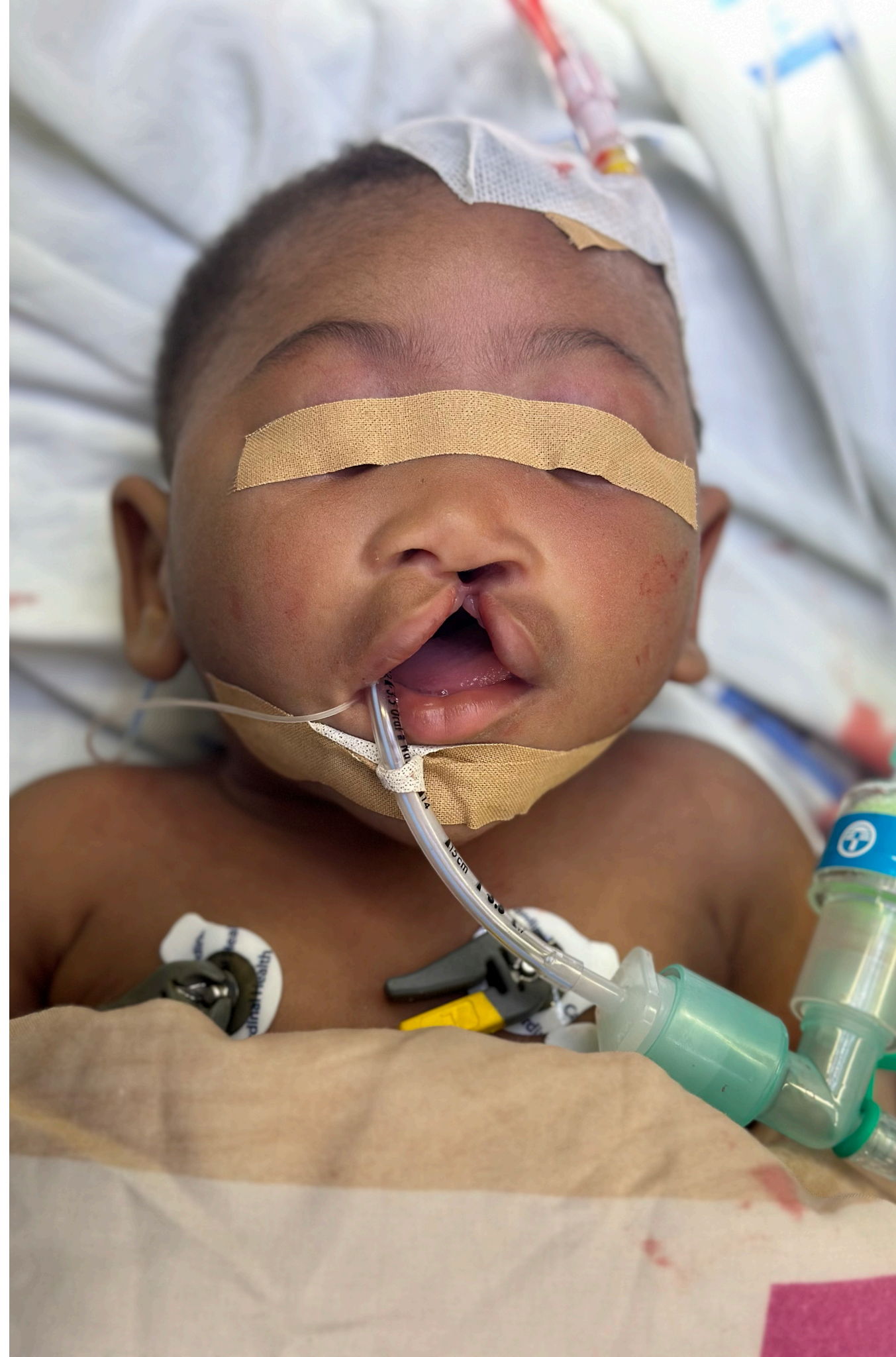

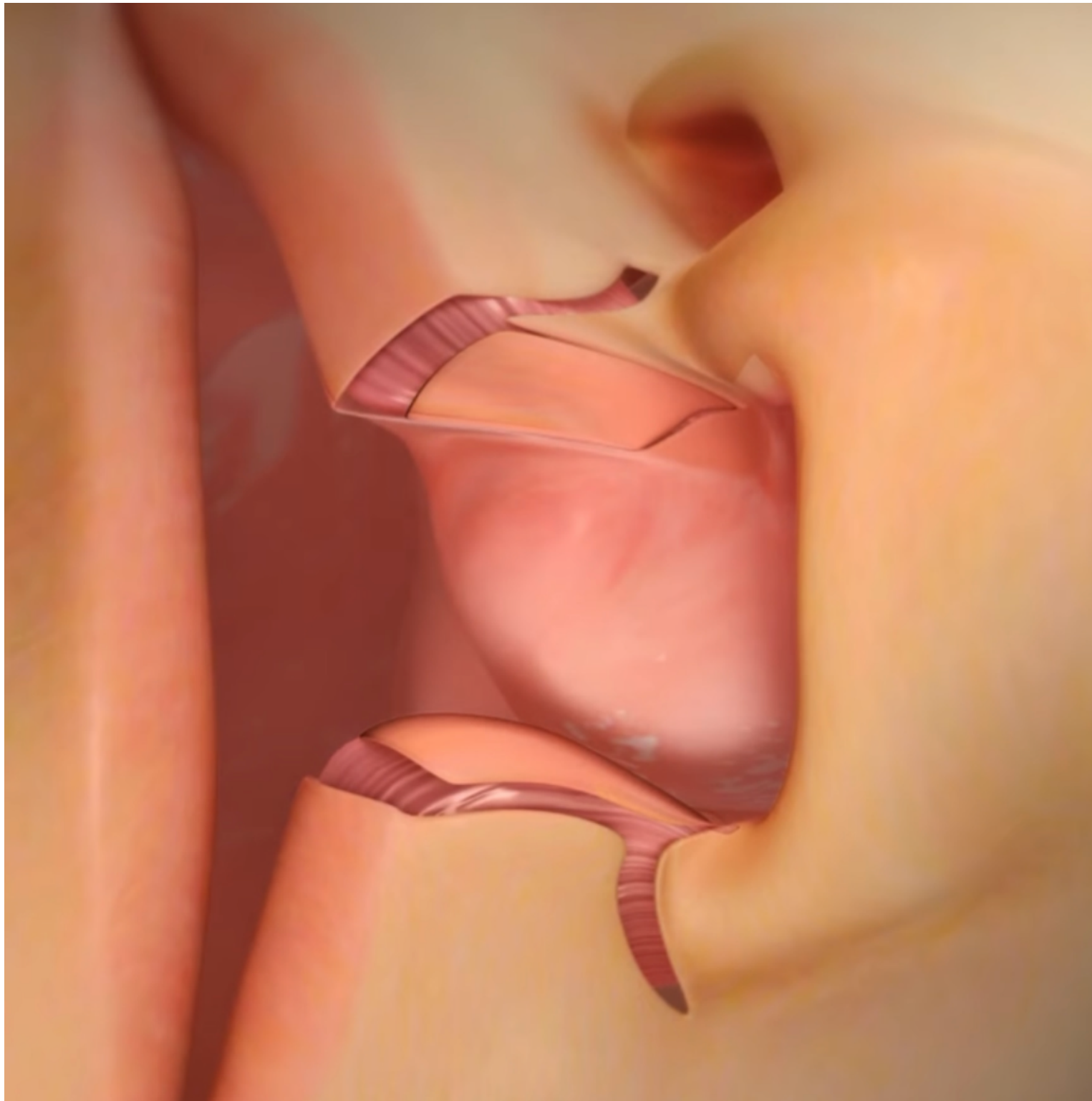

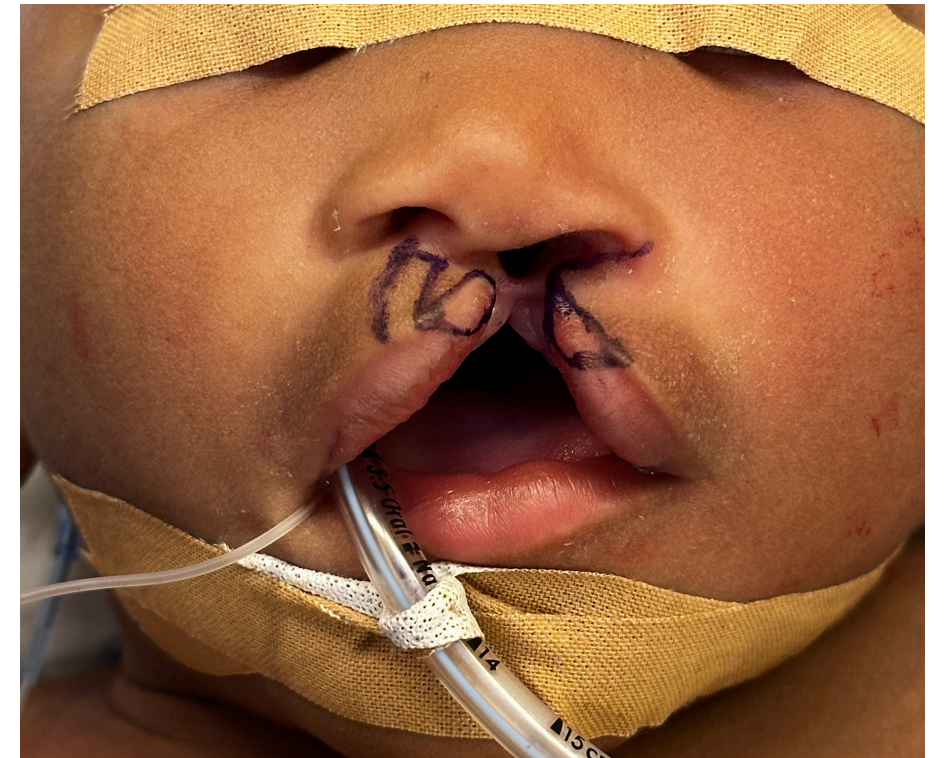

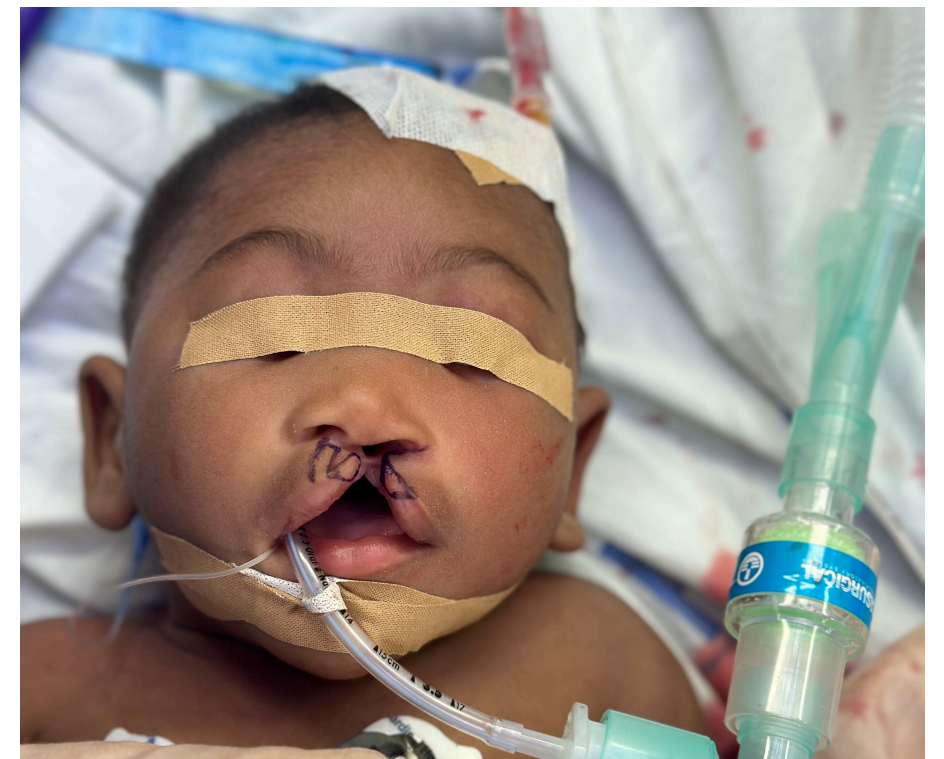

Caso 4: Labio hendido - Técnica Millard modificada por Salinas



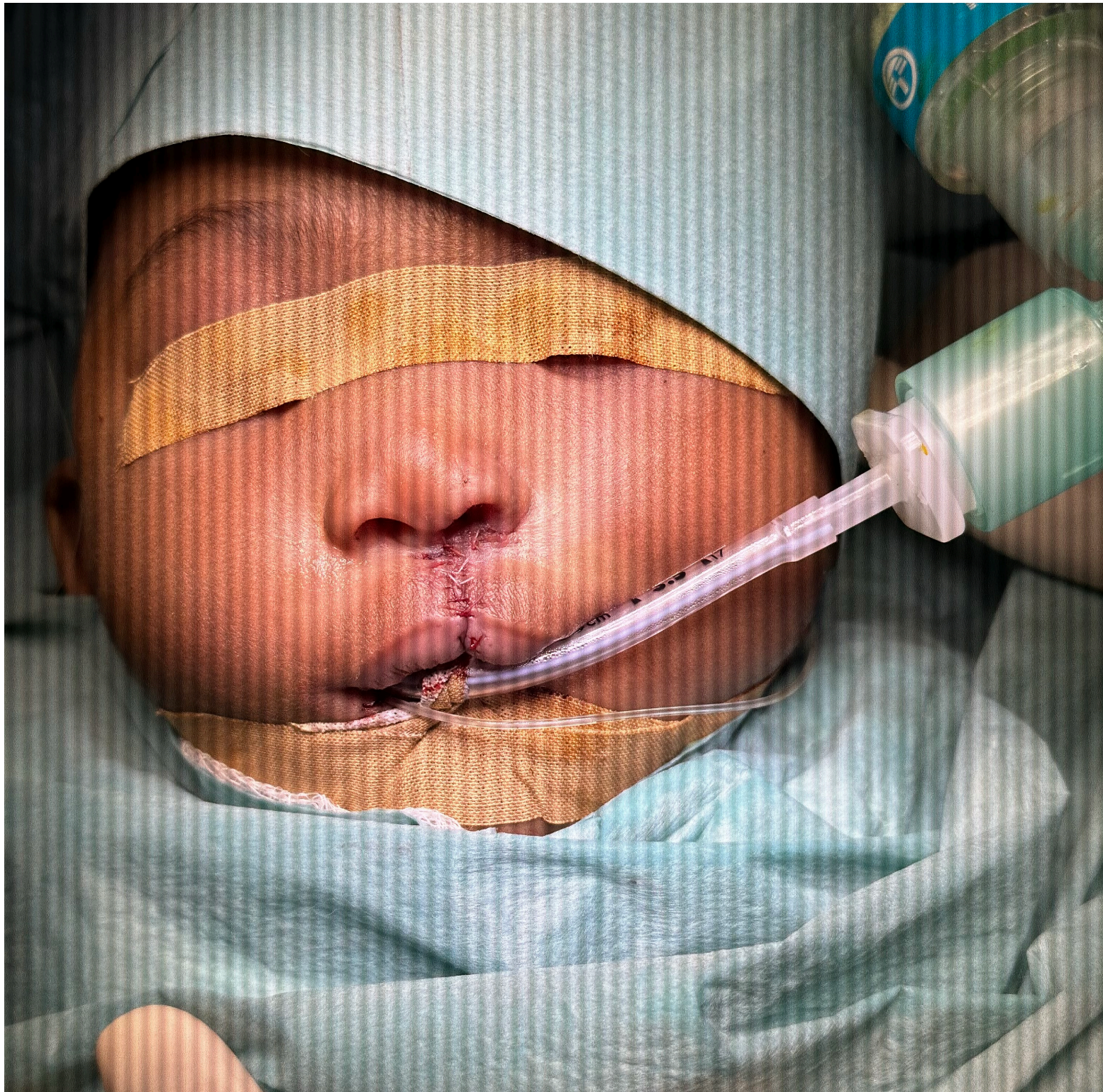

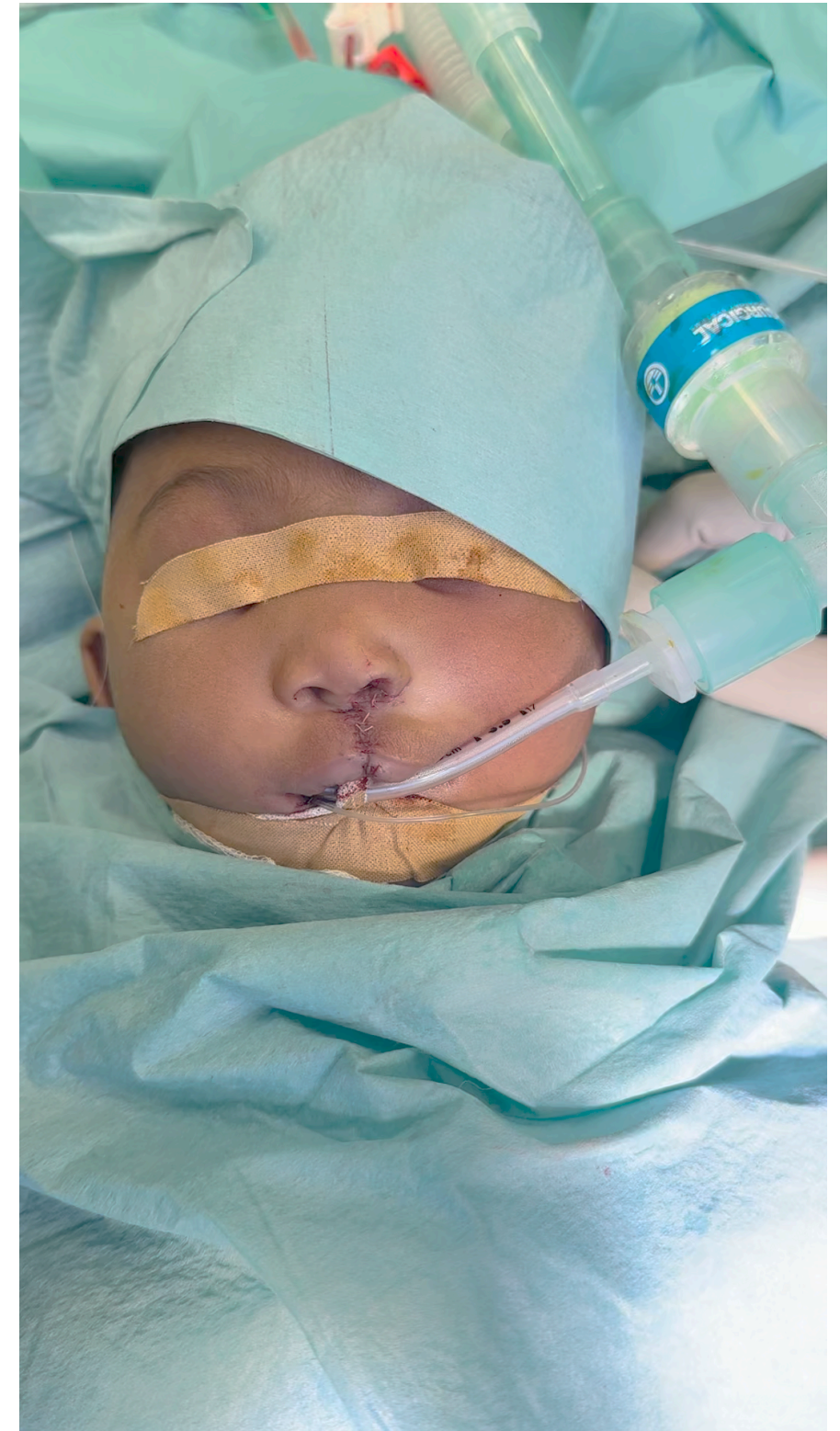

Otros casos





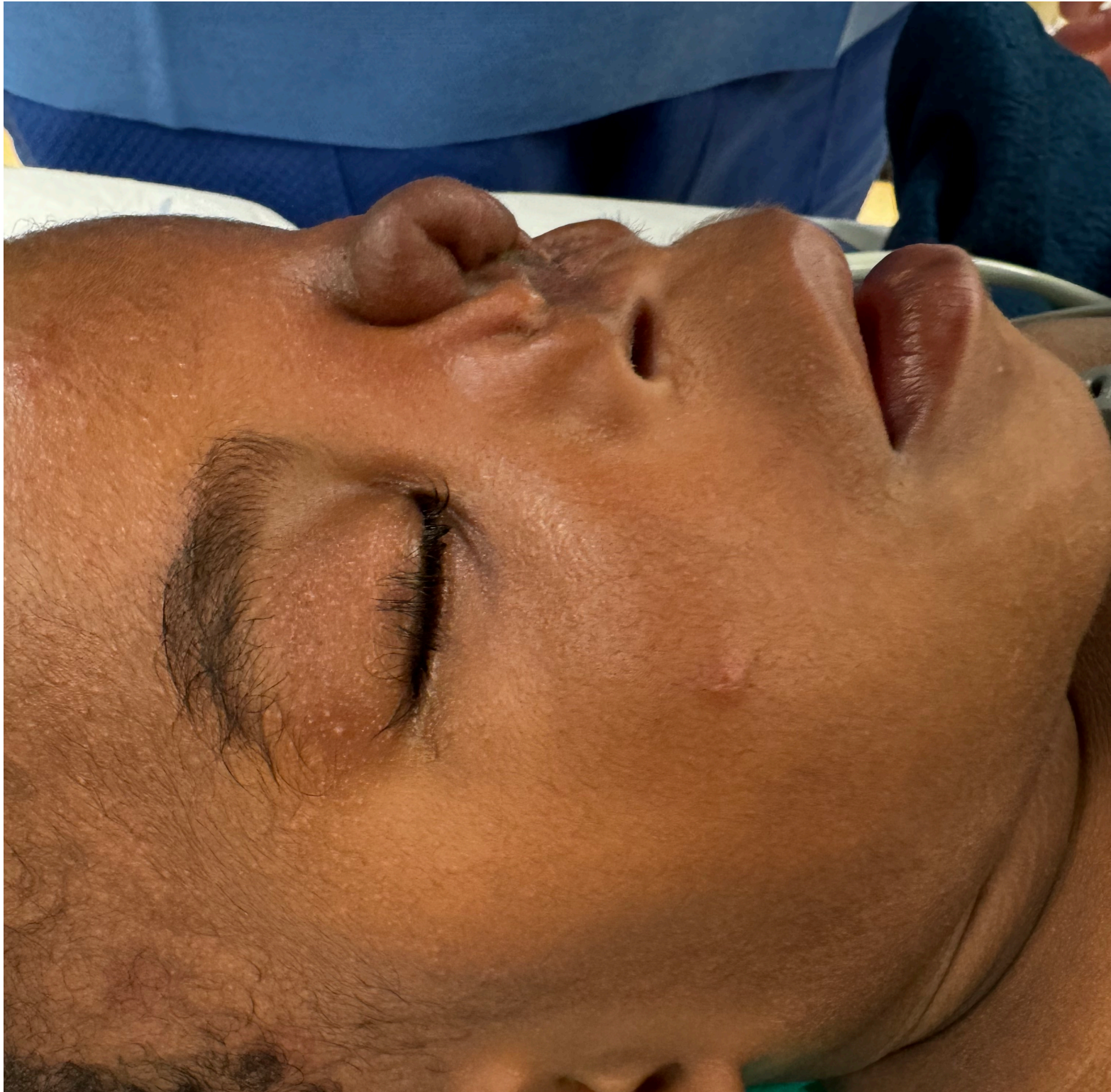

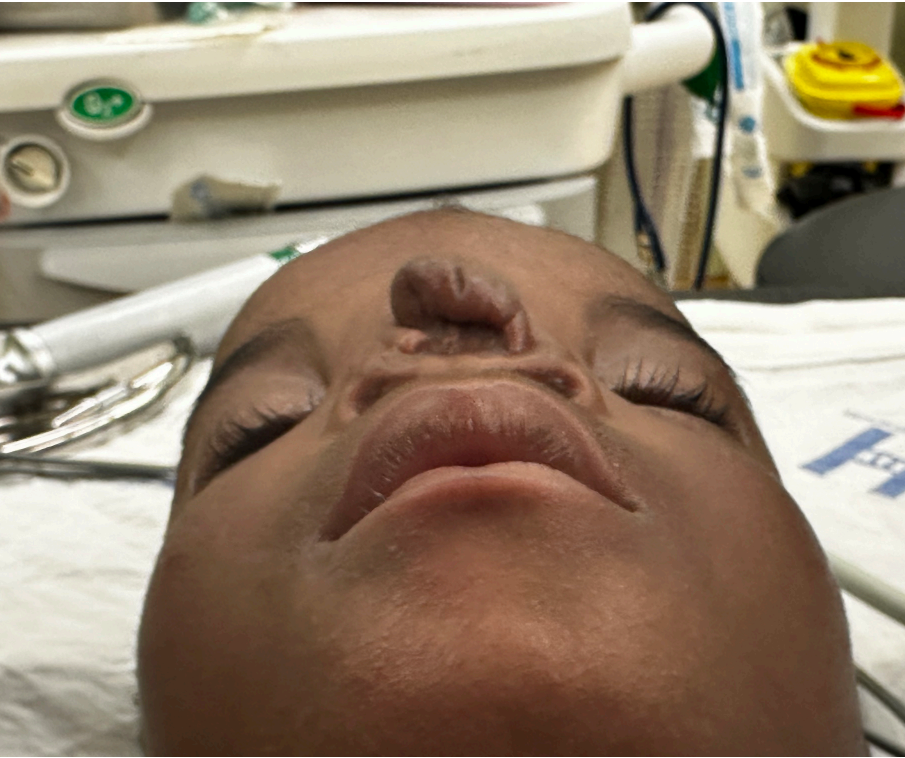

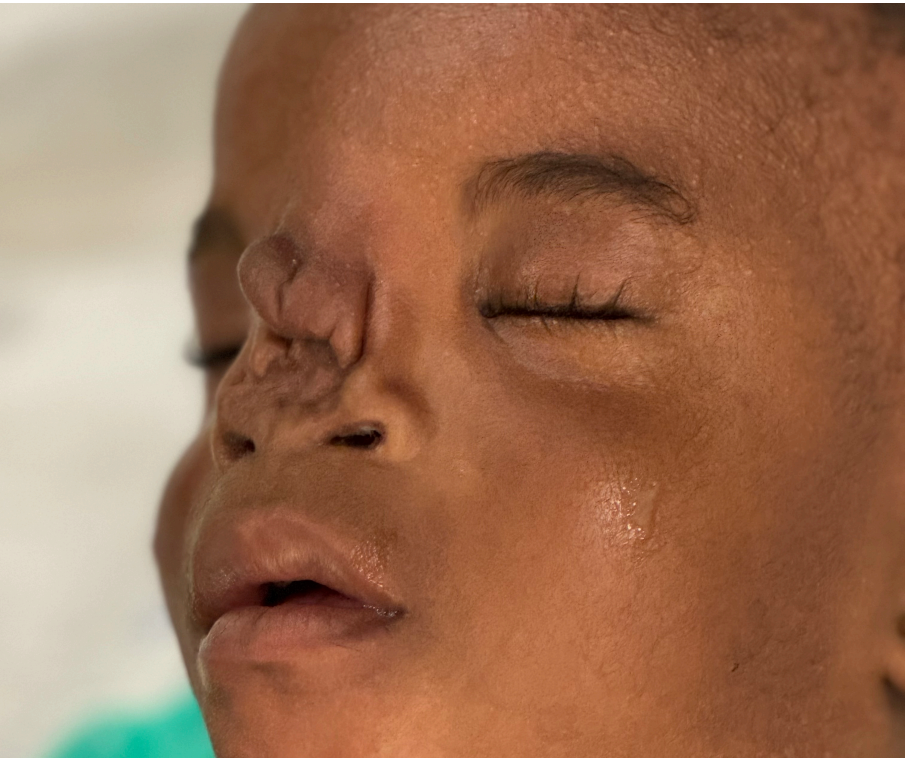

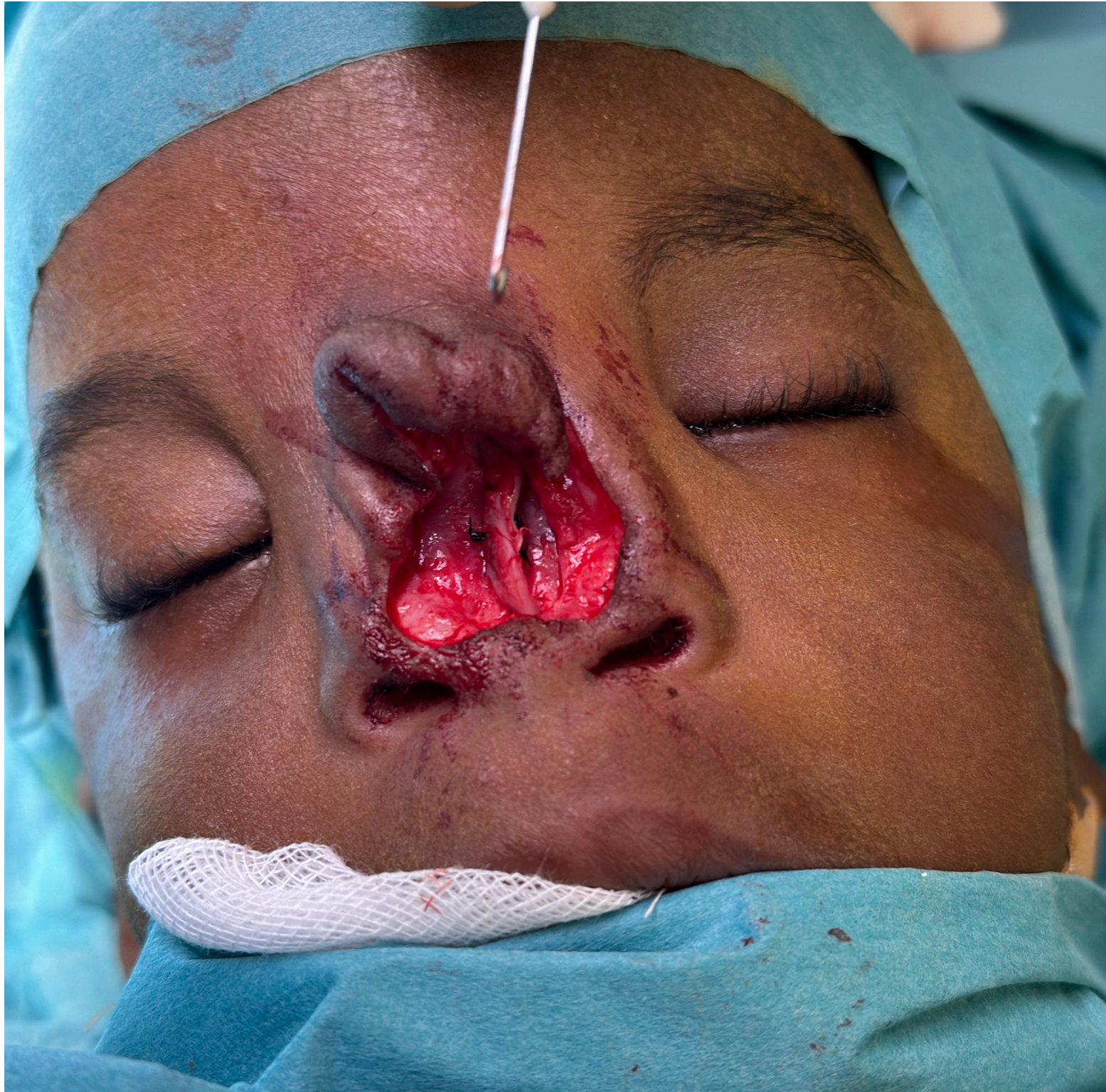

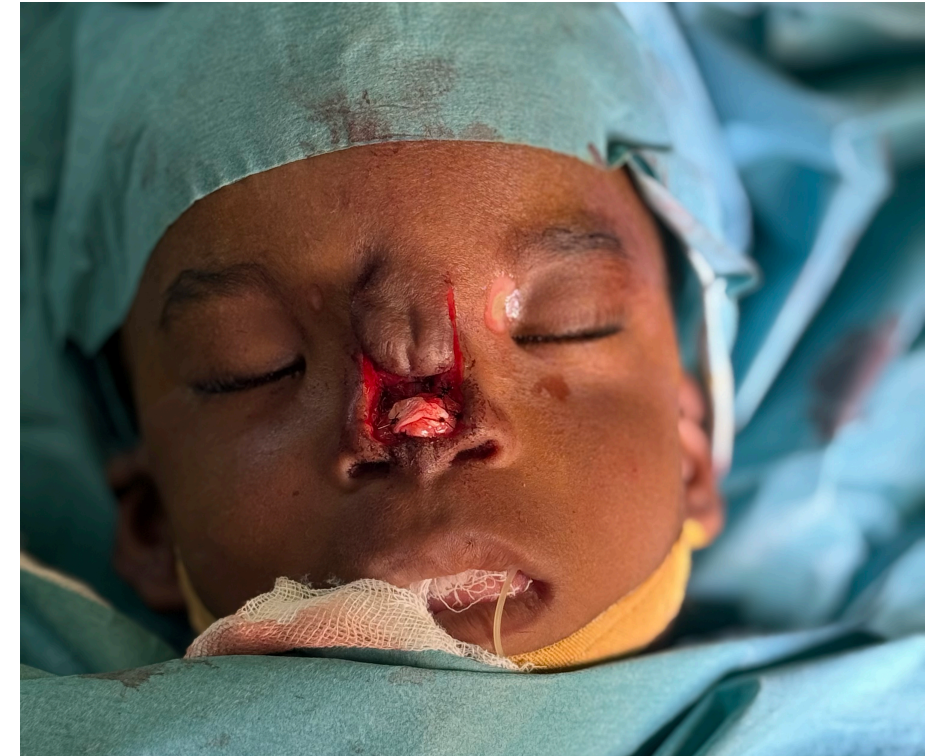

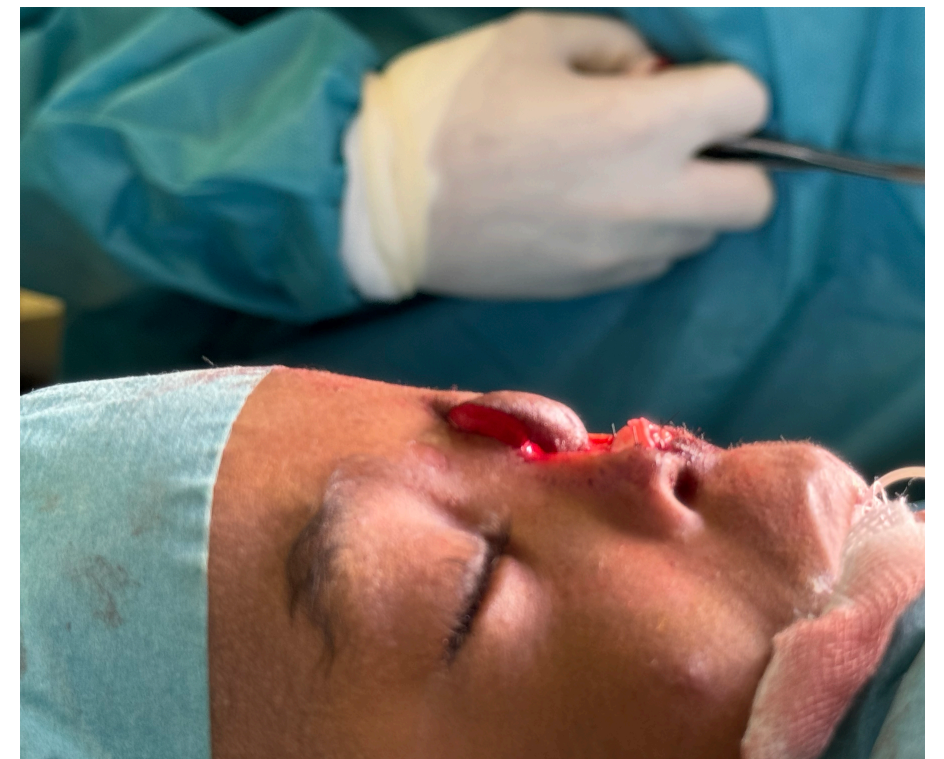

Otros casos



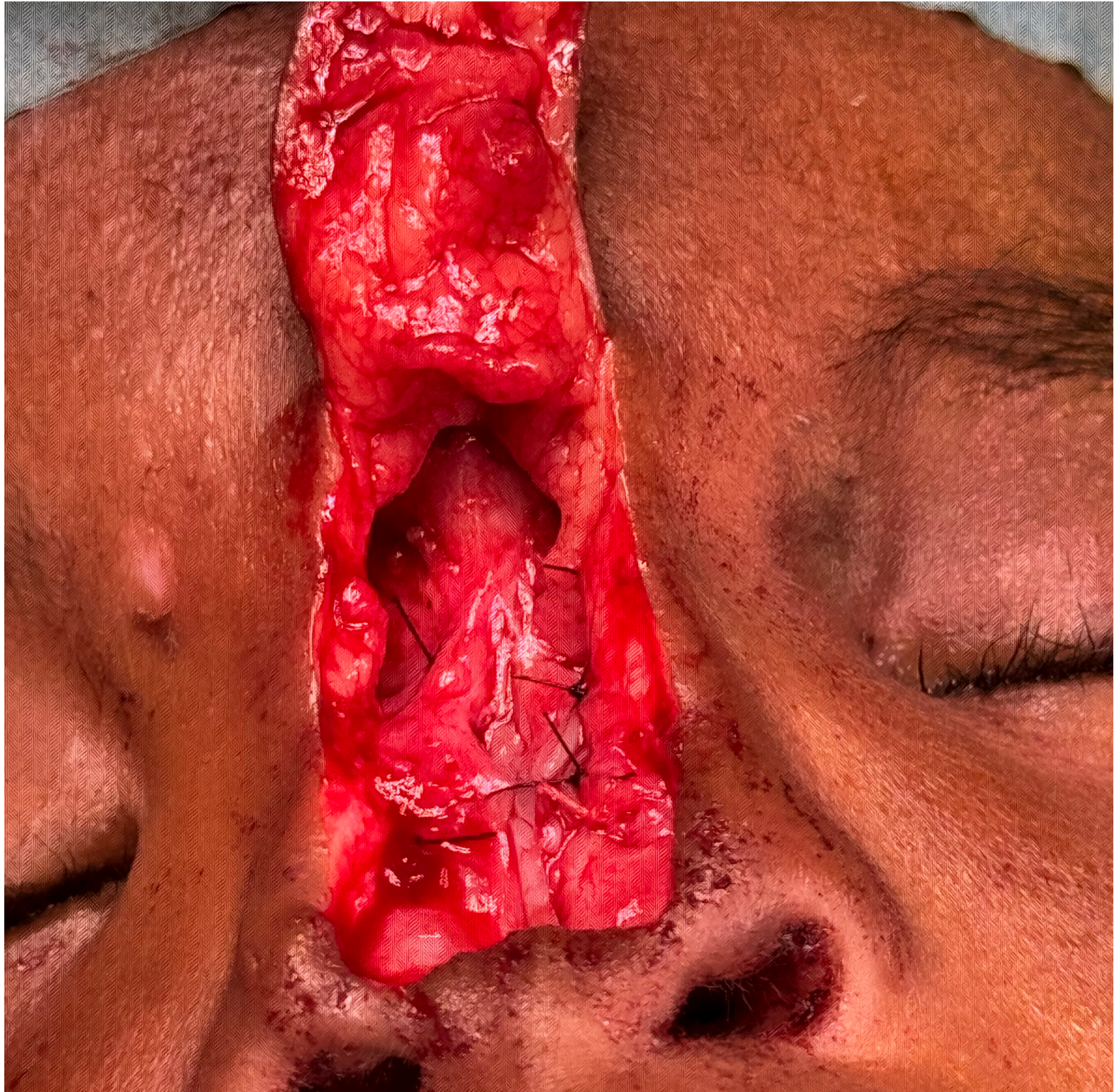

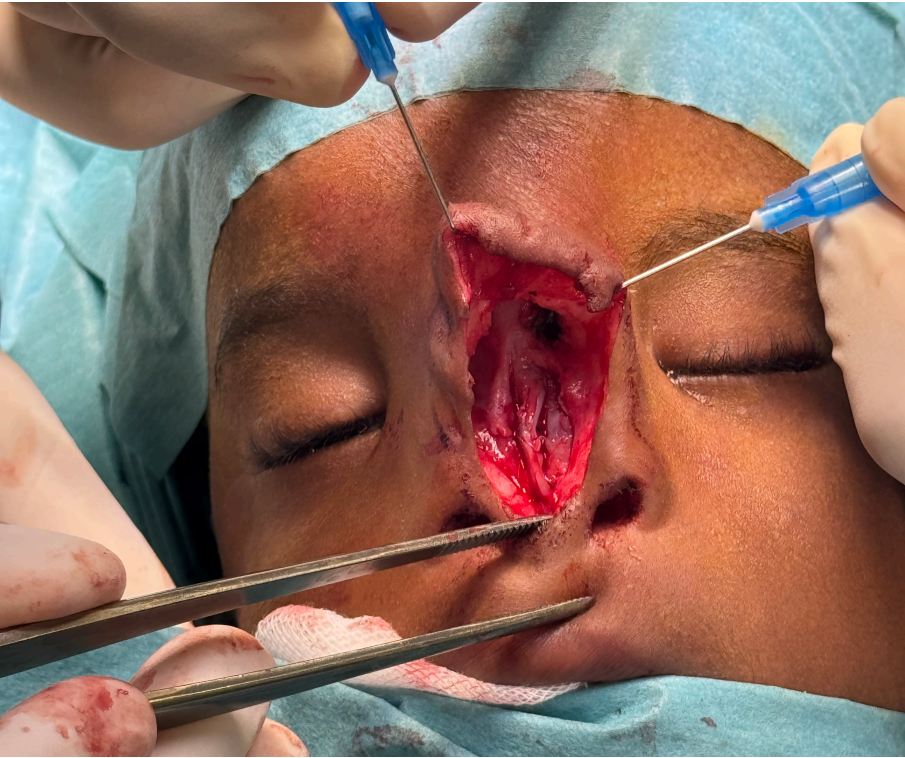

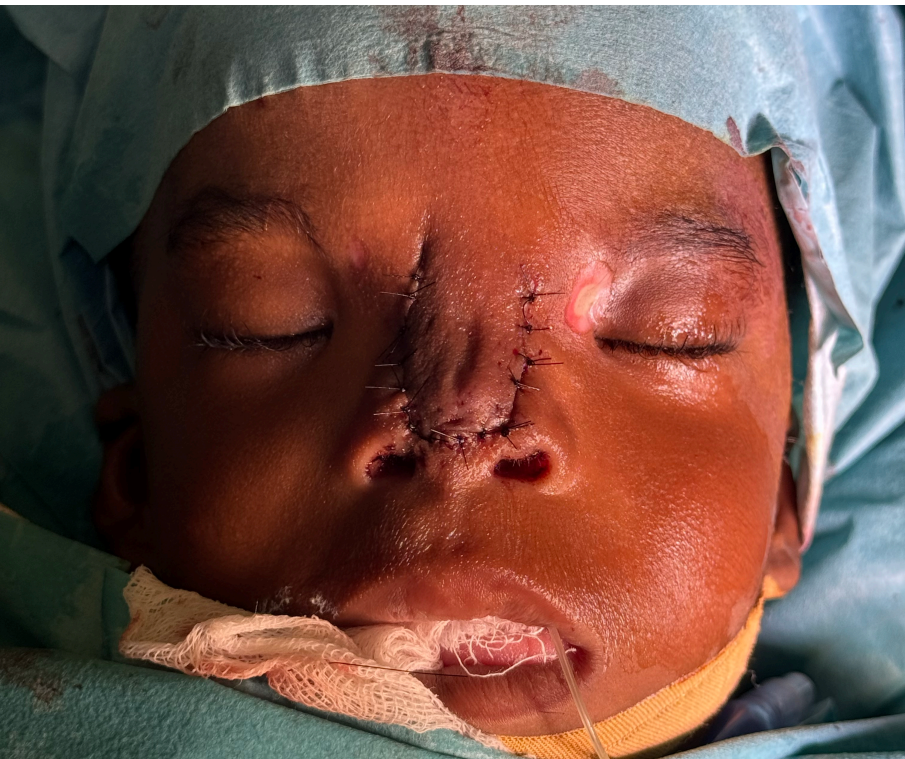

MISIÓN NOVIEMBRE 2023

- 9 Histerectomías
- 2 Miomectomías
- 1 Quiste de ovario



CASO 1

.....

PARA LA UNIDAD DE GINECOLOGÍA, FORMAMOS A LA ANESTESISTA DEL HOSPITAL EN ANESTESIA NEUROAXIAL CSE (COMBINADA ESPINAL-EPIDURAL)



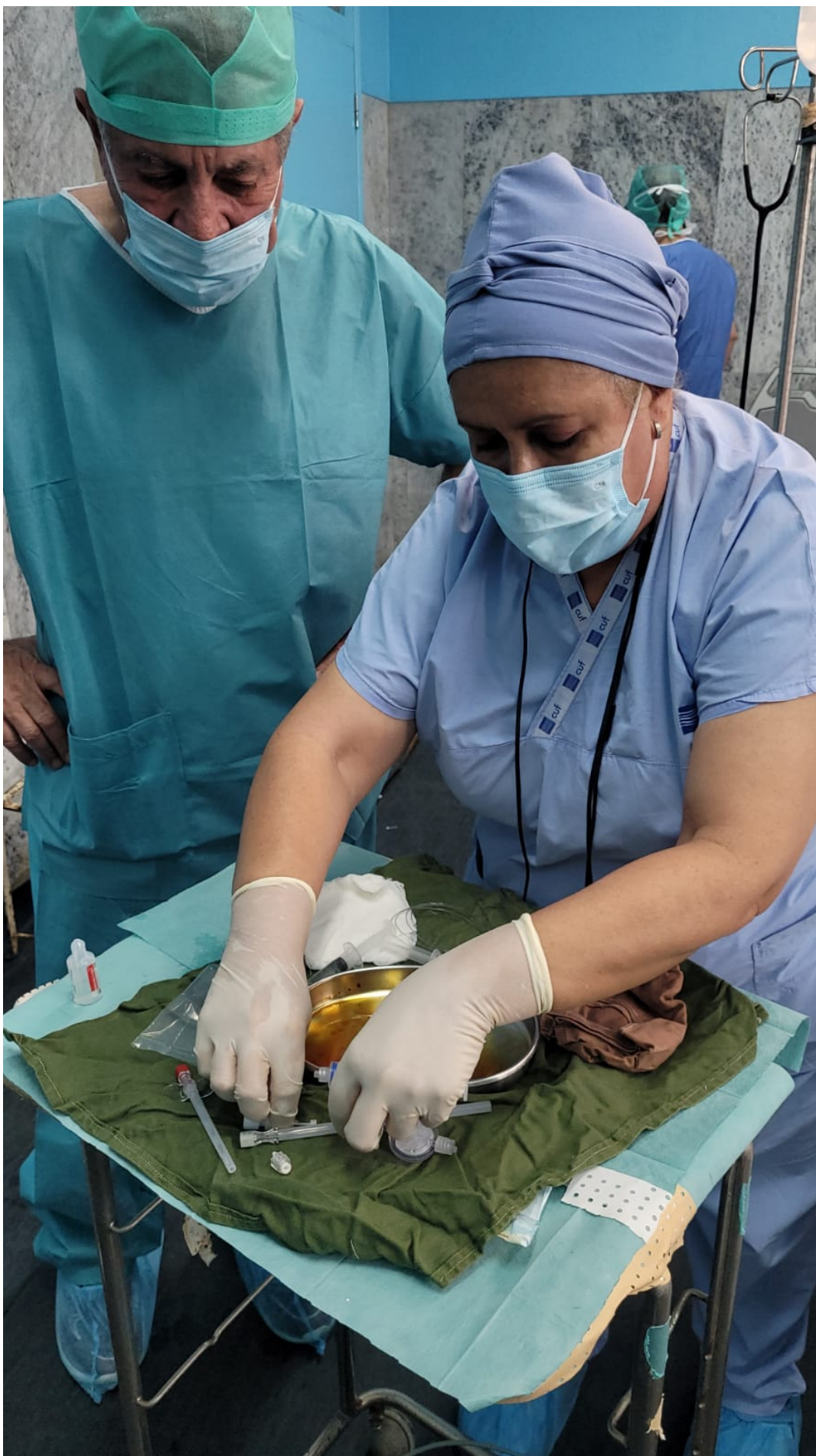

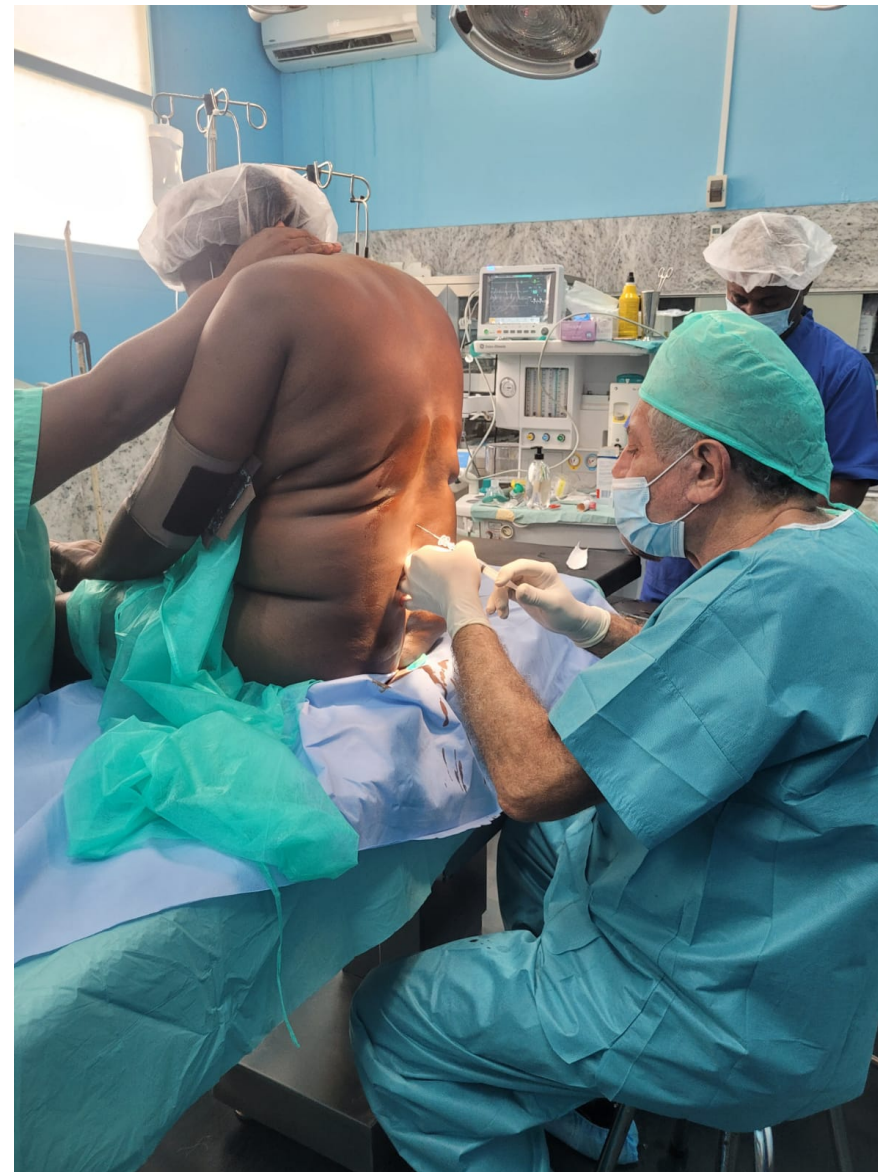

HISTERECTOMÍA

.....



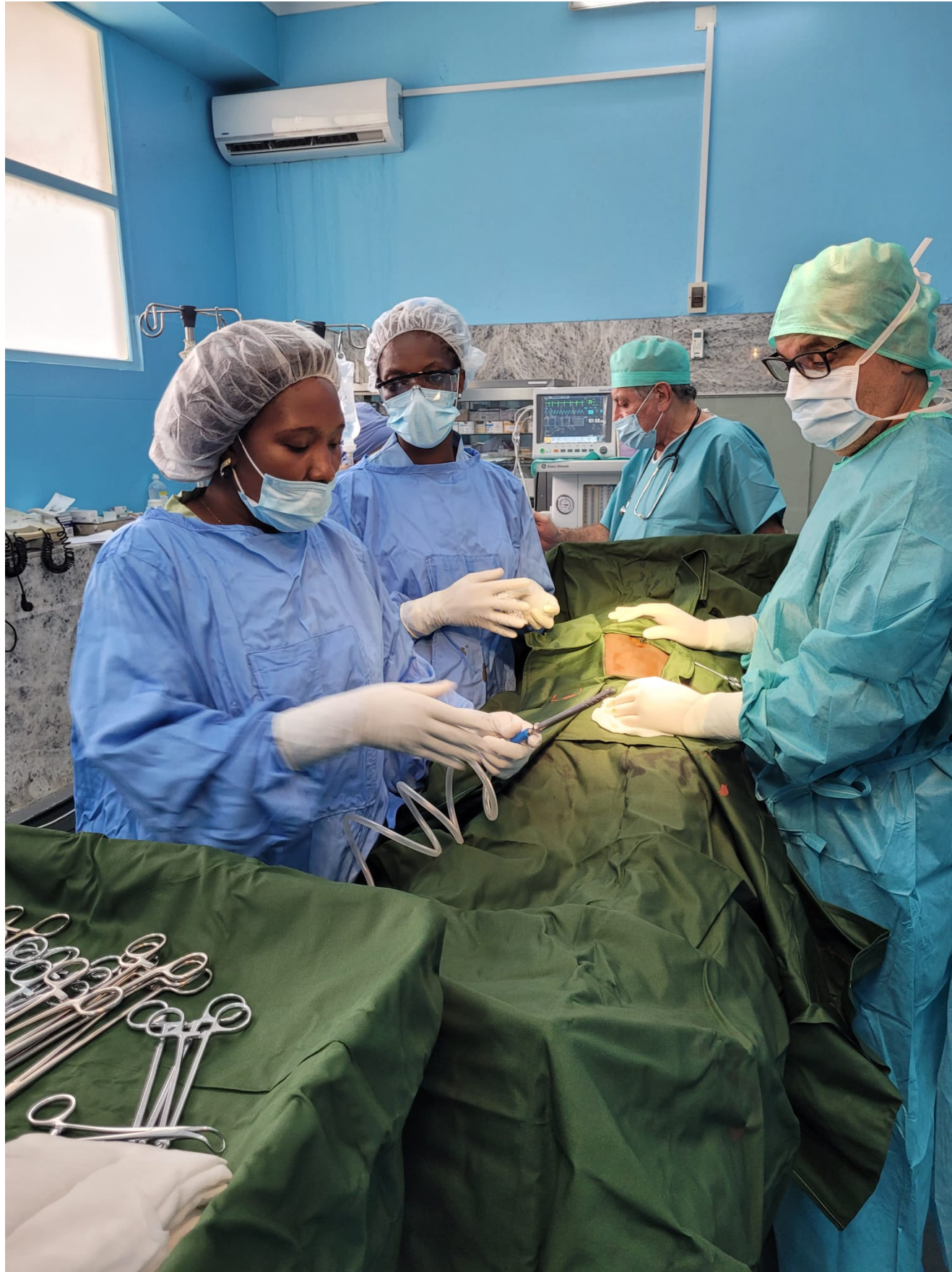

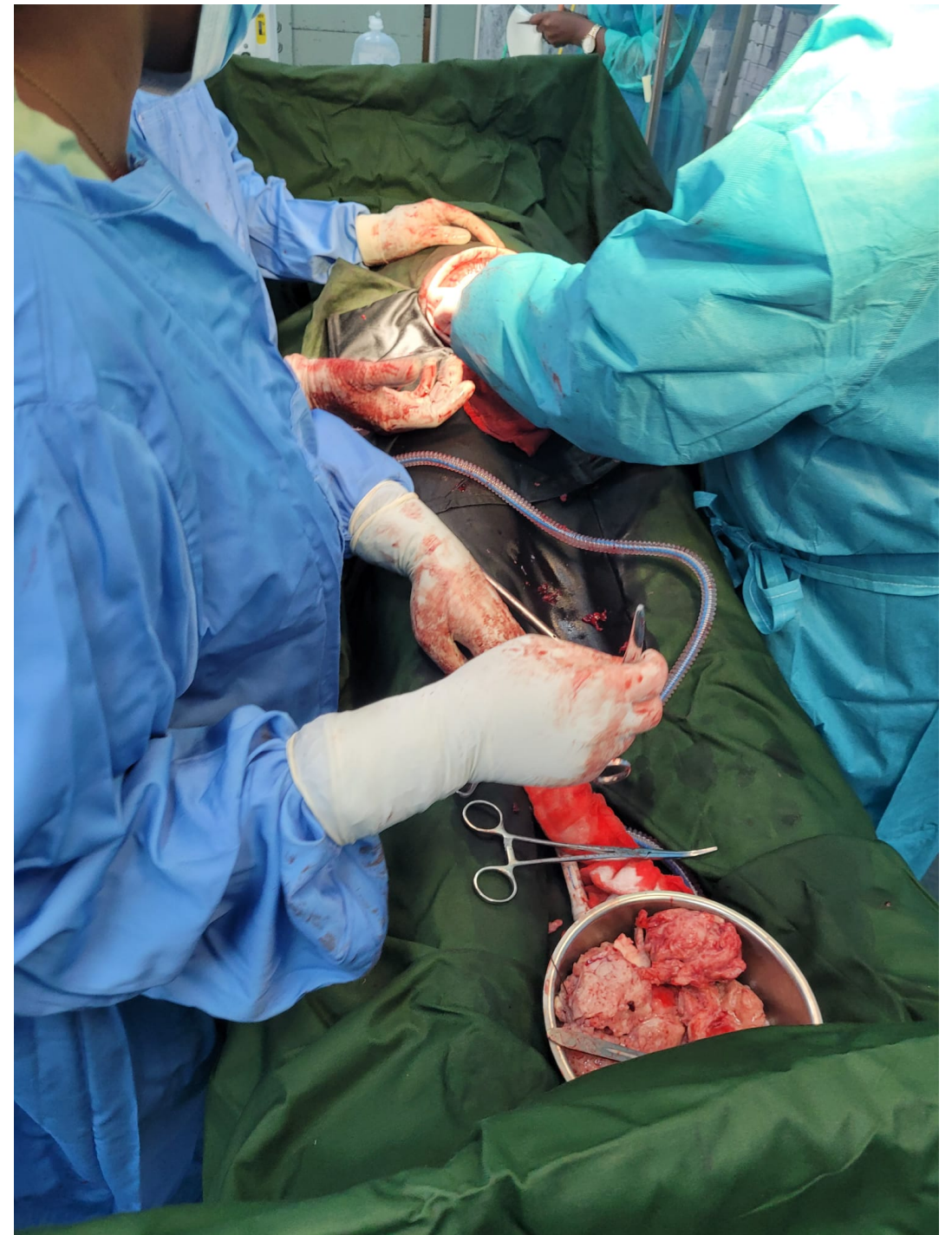

MIOMECTOMÍA

.....



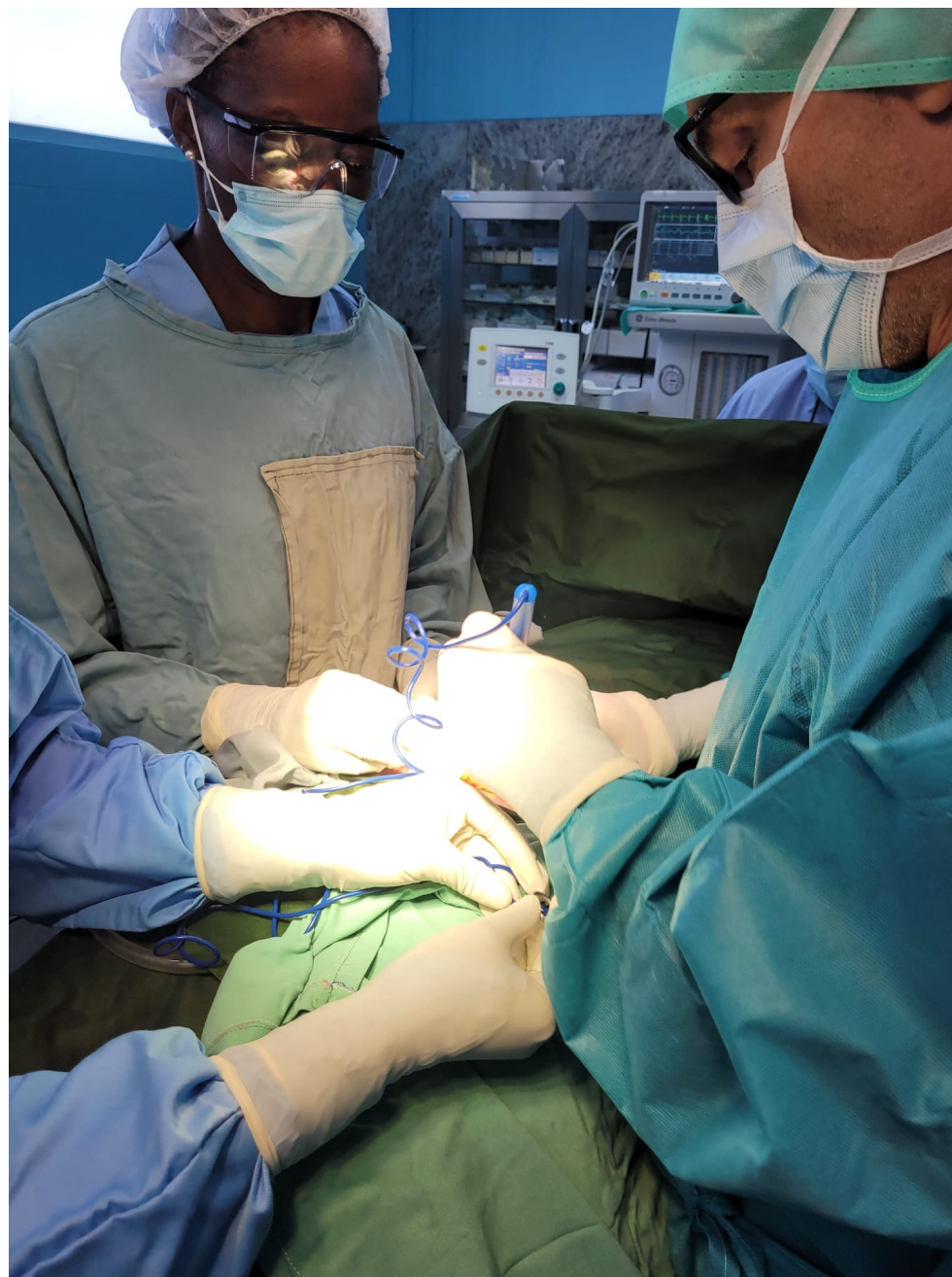

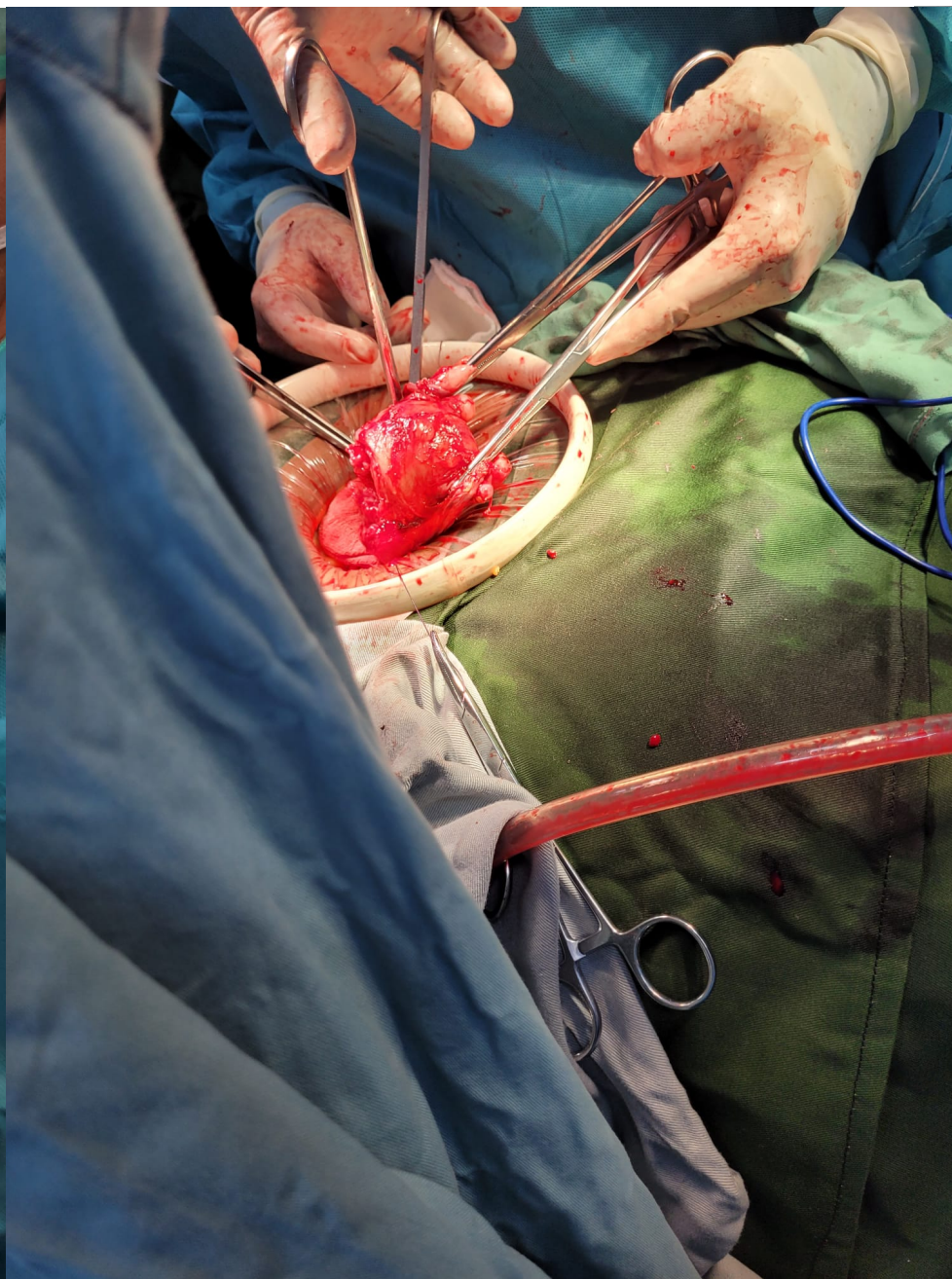

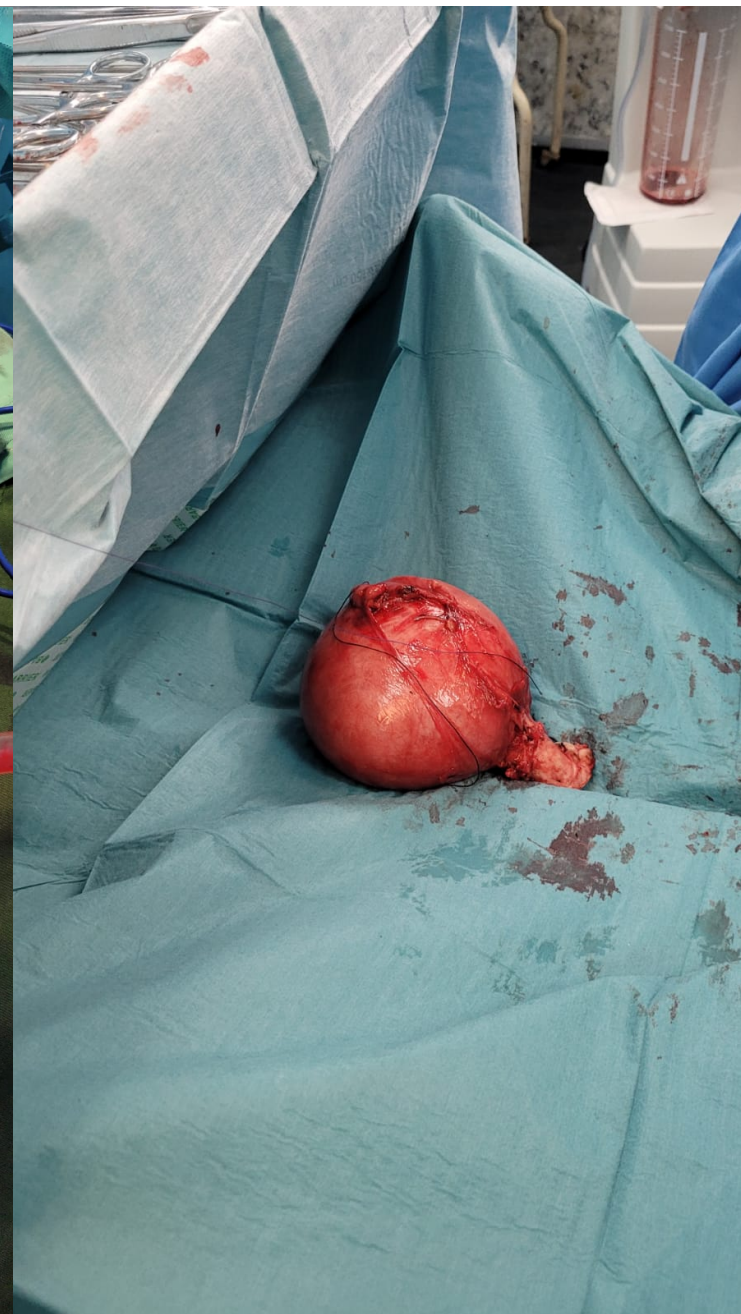

QUISTE DE OVARIO

.....





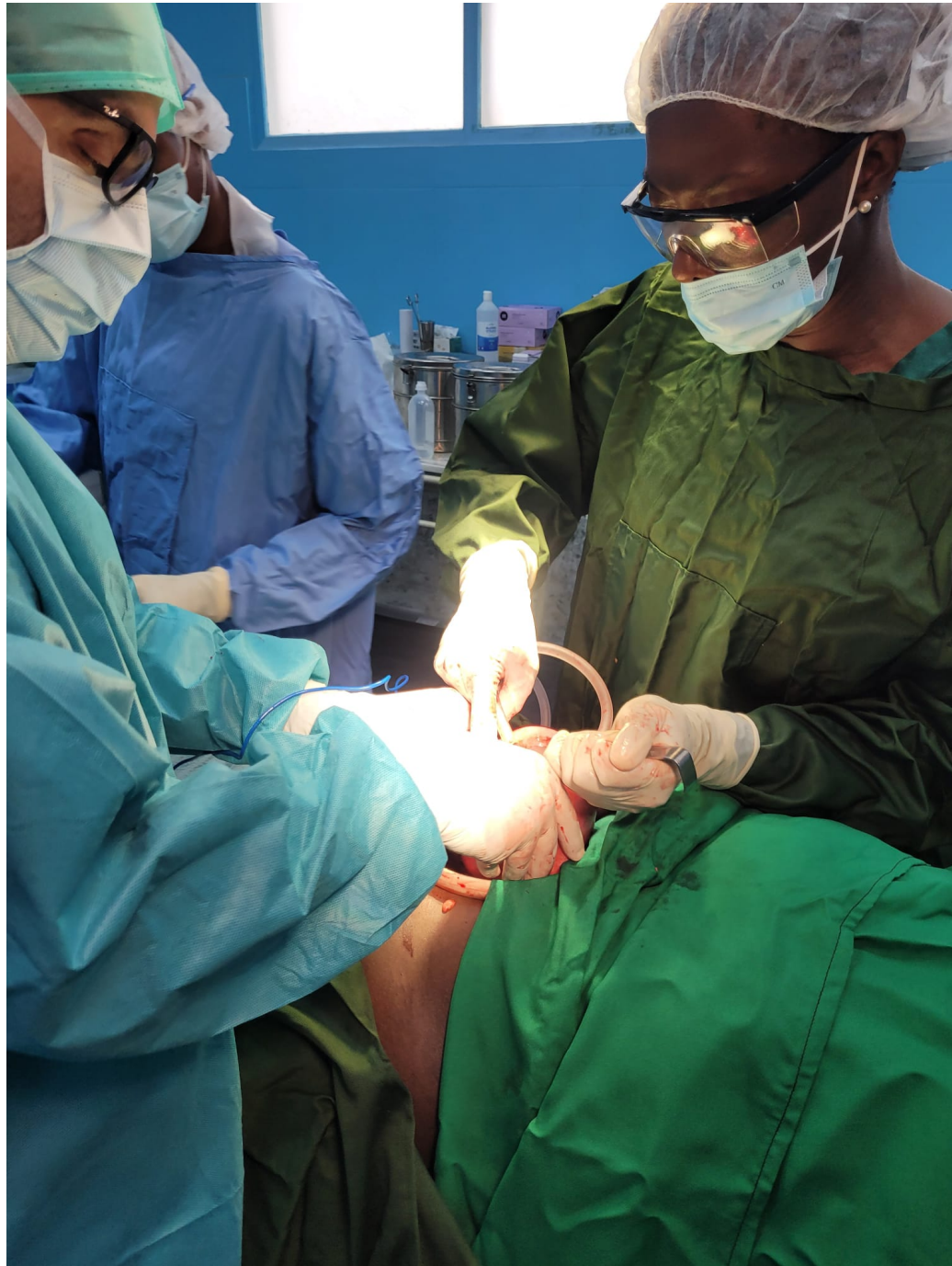

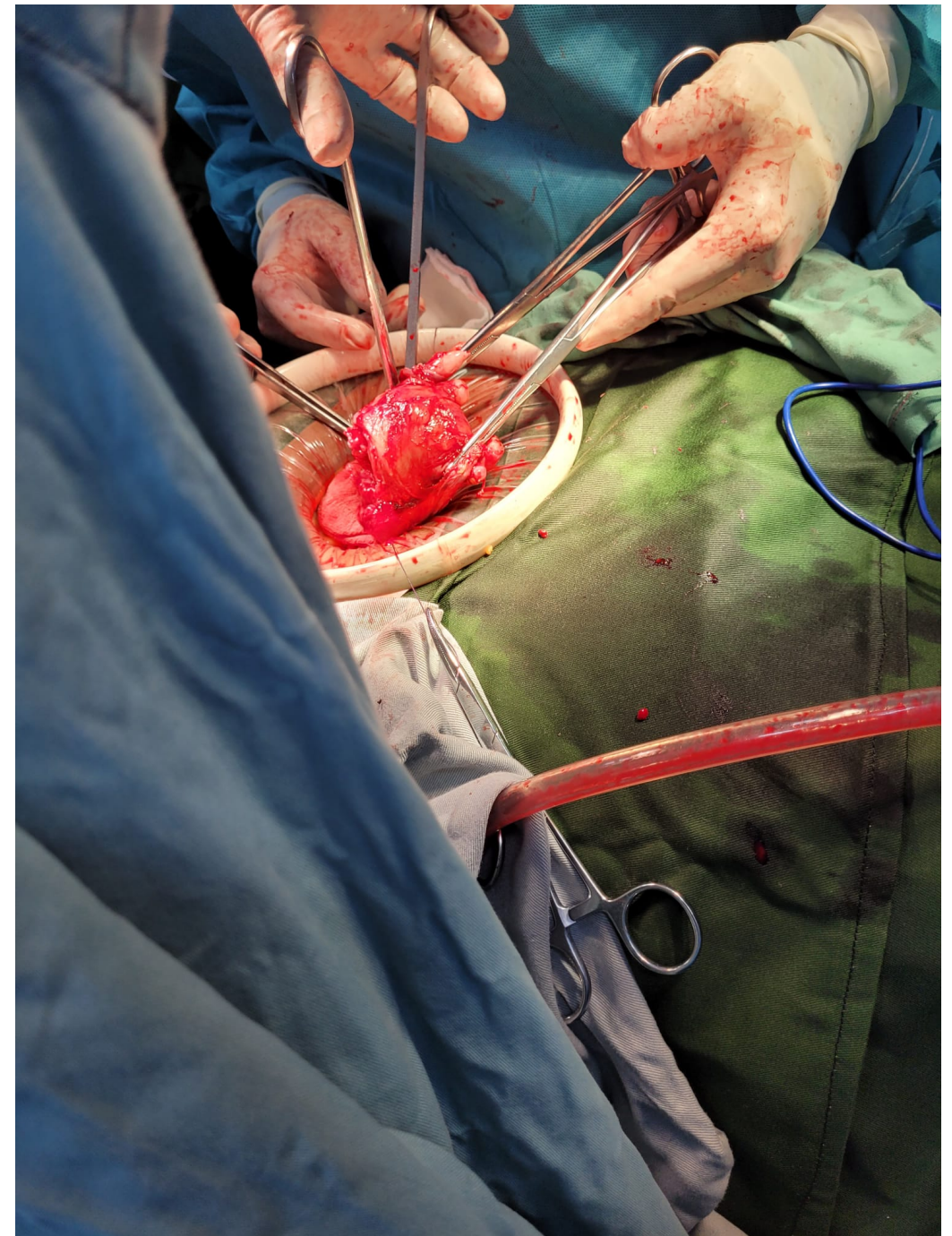

NO TODO FUE TRABAJAR

También disfrutamos de la isla, y sobre todo de su gente



RETOS

- Seguimiento telemático de casos intervenidos
- Diagnóstico y detección de nuevos casos, curas dirigidas.
- Creación de Unidad de Quemados (Inversión externa)
- Formación de personal nativo
- Misiones futuras



APRENDIZAJE

.....
La vida como prioridad